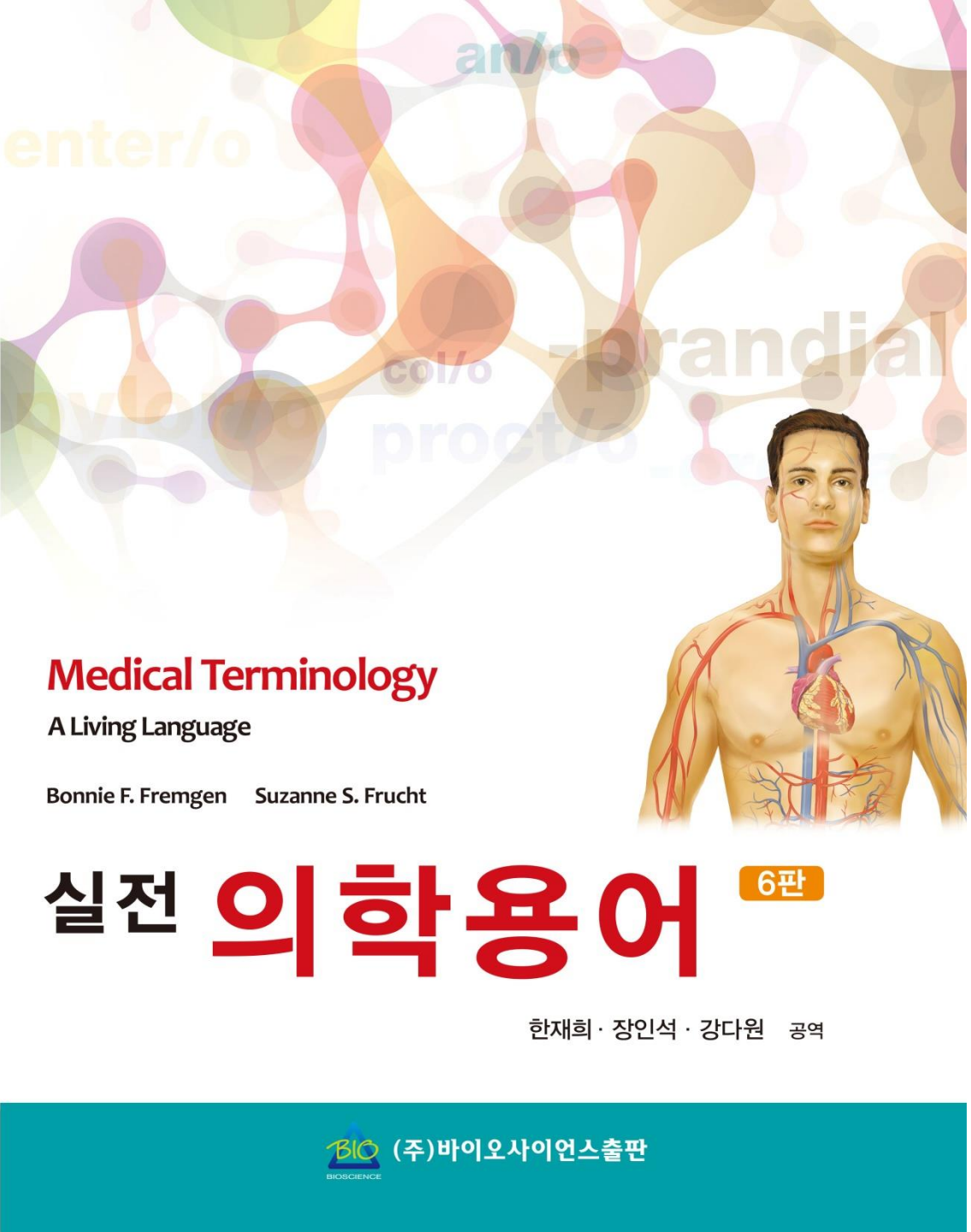


10
생식계통
Reproductive System

학습목표

이 장을 공부한 학생들은

- 이 장에서 소개하는 연결형과 접미어, 접두어를 식별하고 그 의미를 설명할 수 있다.
- 생식계통에 속하는 주요 구조물들의 명칭을 바르게 적고 발음할 수 있다.
- 생식계통과 연관된 주요 장기를 열거하고 이들의 기능을 설명할 수 있다.
- 의학용어를 사용하여 임신과 연관된 상황을 설명할 수 있다.
- 생식계통의 해부학 용어를 식별하고 설명할 수 있다.
- 생식계통의 병리학 용어를 식별하고 설명할 수 있다.
- 성매개병의 원인과 증상을 식별할 수 있다.
- 생식계통과 연관된 일부 진단법을 식별하고 설명할 수 있다.
- 생식계통과 연관된 일부 치료법을 식별하고 설명할 수 있다.
- 생식계통과 연관된 일부 약물을 식별하고 설명할 수 있다.
- 생식계통과 연관된 일부 약어를 풀어서 적을 수 있다.

Multimedia Directory

- Slide 16 Female Reproductive System Animation
- Slide 48 Labor First Stage Video 1
- Slide 49 Labor First Stage Video 2
- Slide 54 Labor Second Stage Video
- Slide 55 Labor Third Stage Video 1
- Slide 56 Labor Third Stage Video 2
- Slide 57 Labor Third Stage Video 3
- Slide 58 Infant Delivery Video
- Slide 59 Inspection Video

연습문제

- surgical fixation of the kidney
- condition of kidney stones
- hardening of the kidney

연습문제

- inflammation of the renal pelvis
- ureter narrowing
- absence of urine
- protein in the urine

단원 I: 여성생식계통 훑어보기

- 기능

  여성생식계통(여성생식계·female reproductive system)은 난자를 생산하고, 수정 및 태아를 키울 장소를 제공하며, 여성호르몬을 분비 한다. 또한 유방에서는 신생아에게 필요한 영양소를 포함하고 있는 젖이 생산된다.

- 기관

  여성생식계통을 구성하는 주요 구조물은 다음과 같다.

  breasts 유방　uterus 자궁

  uterine tubes 자궁관·난관　vagina 질

  ovaries 난소　vulva 외음·음문

- 용어 성분

  여성생식계통 용어를 만드는데 활용되는 용어 성분들은 다음과 같다. 더 자세한 내용은 이 장의 용어 단락을 참조하기 바란다.

단원 I: 여성생식계통 훑어보기

연결형

amni/o	amnion 양막	**mast/o**	breast 유방
cervic/o	neck 목, cervix 자궁목·자궁경부	**men/o**	menses 월경, menstruation 월경
chori/o	chorion 융모막·융털막	**metr/o**	uterus 자궁
colp/o	vagina 질	**nat/o**	birth 출생
culd/o	cul-de-sac 막힌주머니·맹낭	**o/o**	egg 난자
dilat/o	to widen 확장하기	**oophor/o**	ovary 난소
embry/o	embryo 배아	**ov/o, ov/i**	ovum 난자
episi/o	vulva 외음·음문	**ovari/o**	ovary 난소
estr/o	female 여성	**perine/o**	perineum 회음·샅
fet/o	fetus 태아	**radic/o**	root 뿌리
gynec/o	woman 여자, female 여성	**salping/o**	uterine fallopian tubes 자궁관·난관
hymen/o	hymen 처녀막	**tox/o**	poison 독소
hyster/o	uterus 자궁	**uter/o**	uterus 자궁
lact/o	milk 젖	**vagin/o**	vagina 질
mamm/o	breast 유방	**vulv/o**	vulva 외음·음문

단원 I: 여성생식계통 훑어보기

접미어

-arche	시작	**-para**	임신
-cyesis	임신 상태	**-partum**	출산, 분만
-genesis	생산된	**-salpinx**	자궁관·난관
-gravida	임신	**-tocia**	분만, 진통, 출산
-oid	닮은		

그림으로살 펴본여 성생식계통

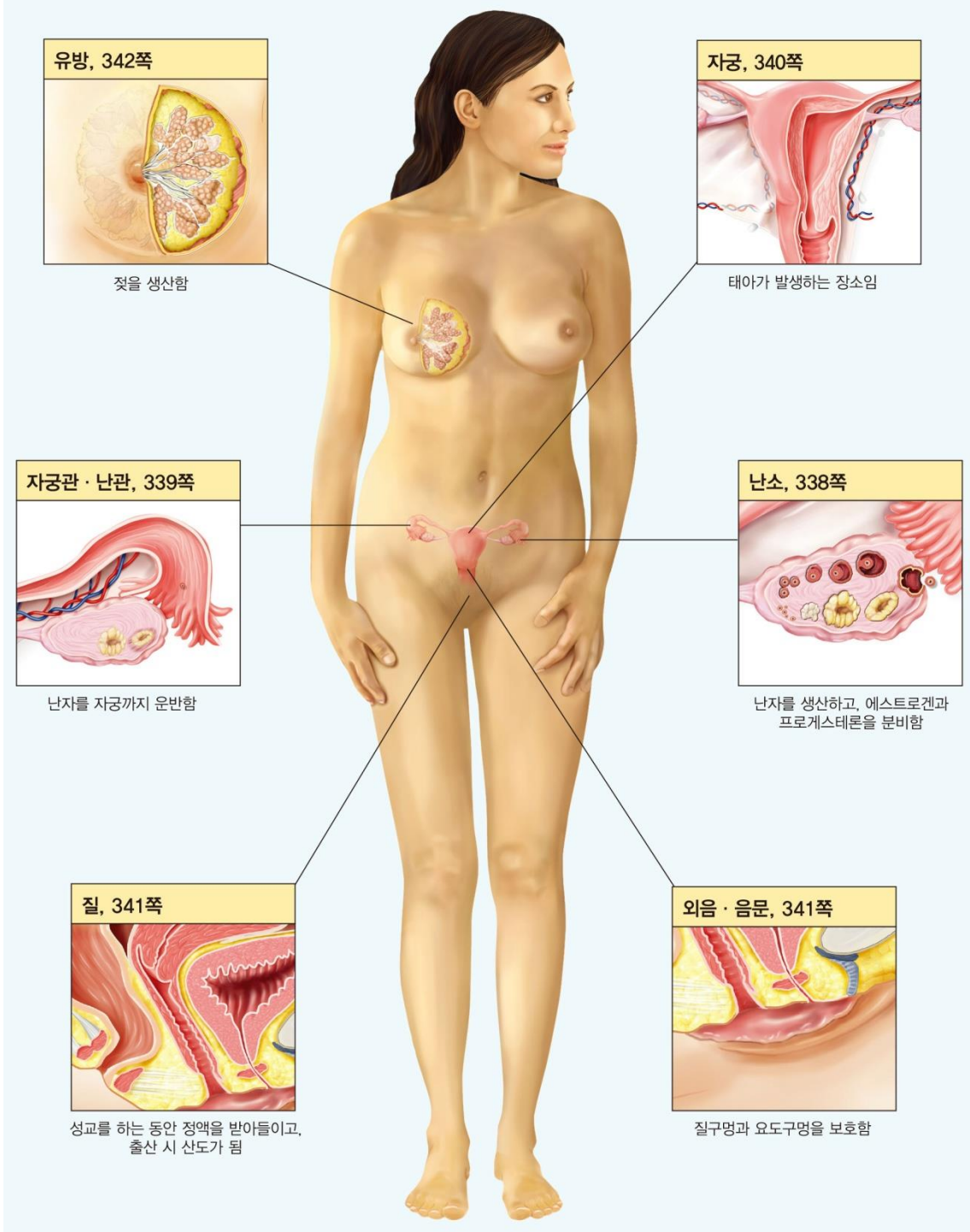


그림 10.1
여성생식계통. 시상단면에서 여성생식계통과 방광 및 직장의 관계를 확인할 수 있다.

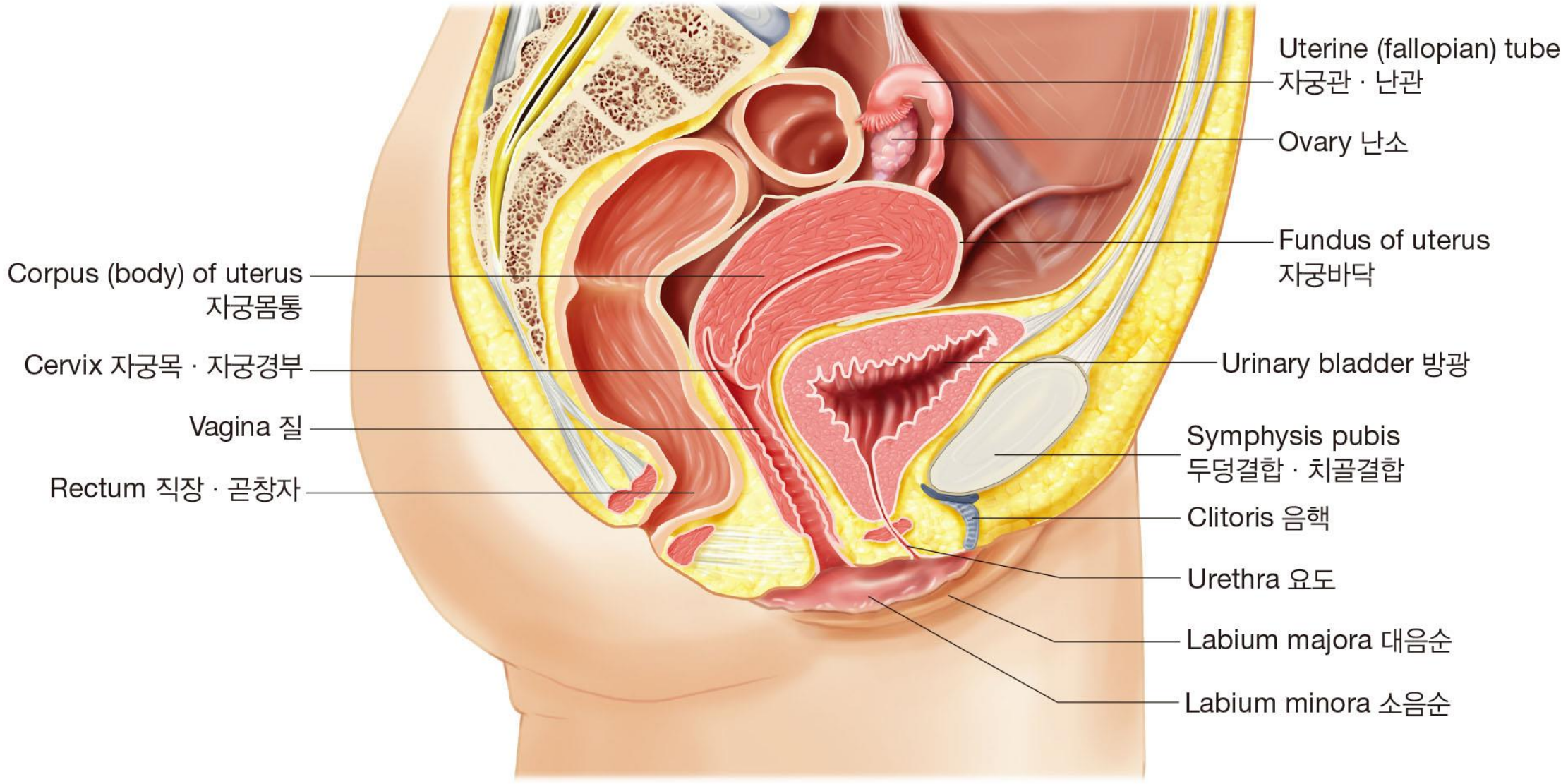


그림 10.2
난소와 자궁관의 구조. 난자의 발생 단계, 그리고 난소와 자궁관의 관계를 그림에서 볼 수 있다.

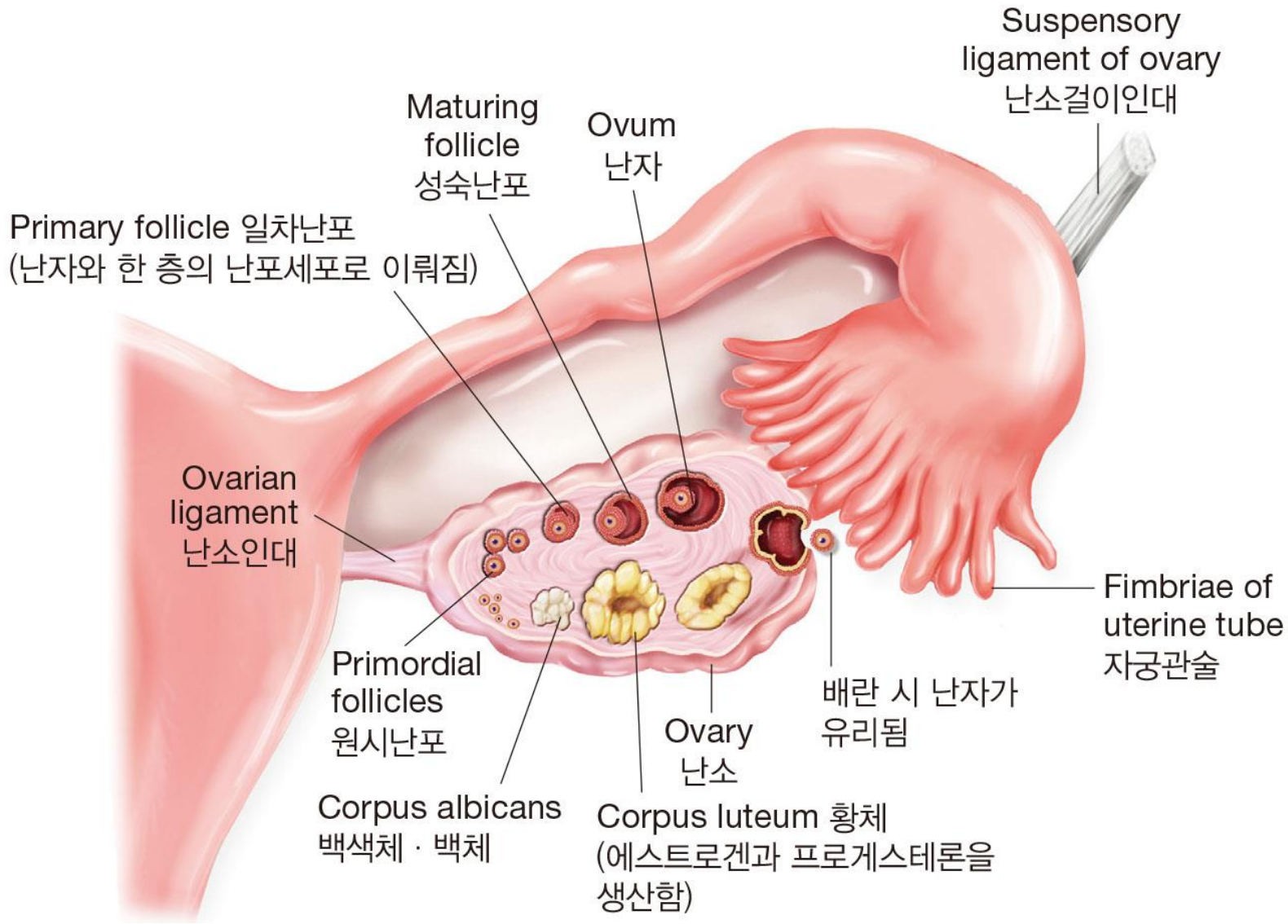


그림 10.3
난포조직(흰색)에 둘러싸인 채 배란에 의해 난소로부터 유리되는 난자(보라색)를 보여주는 색을 입힌 스캐닝전자현미경사진. 난소의 바깥면은 갈색으로 보인다.
(P.M. Motta and J. Van Blekrom/Science Photo Library/Science Source)

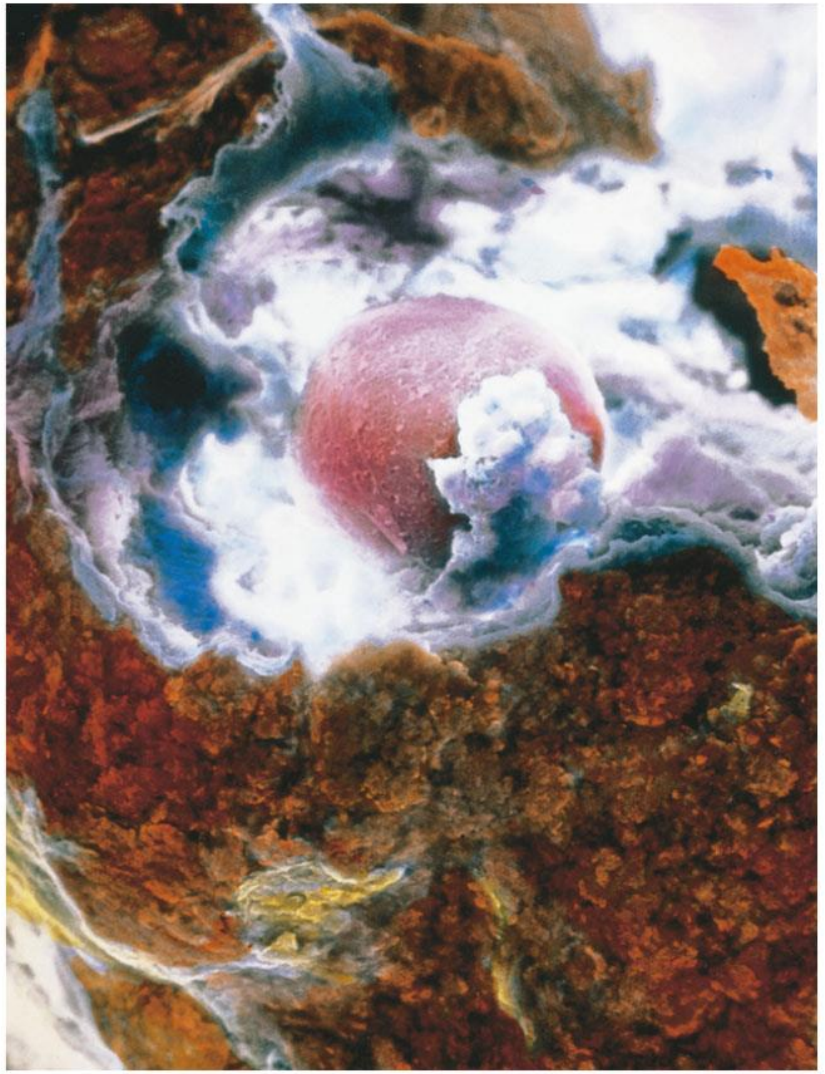


그림 10.4
자궁관과 자궁관 속으로 유리된 난자를 나타낸 그림.

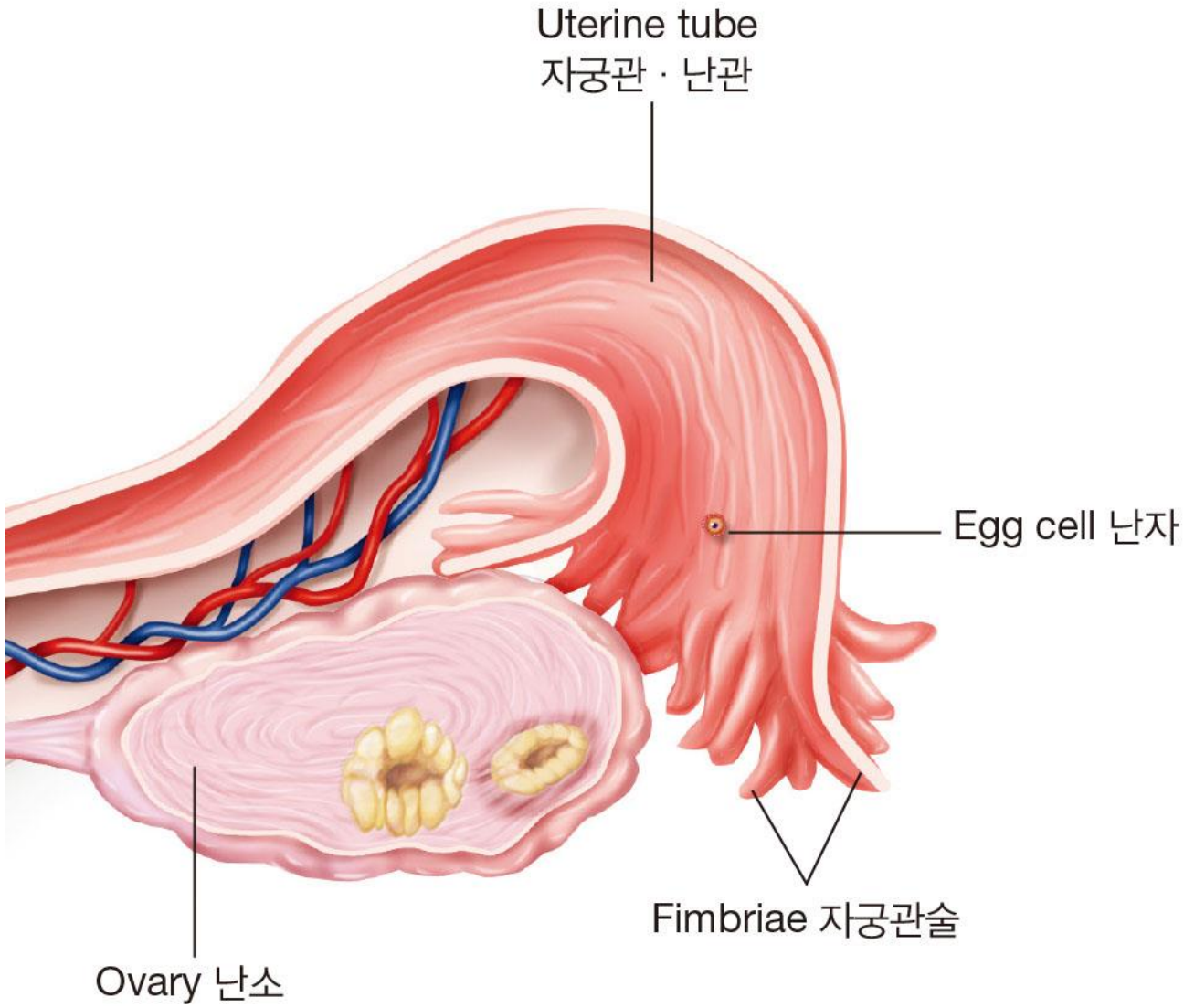


그림 10.5
자궁. 자궁과 자궁목, 그리고 자궁과 자궁관, 자궁목과 질의 관계를 알 수 있게 내부가 보이도록 절단한 그림.

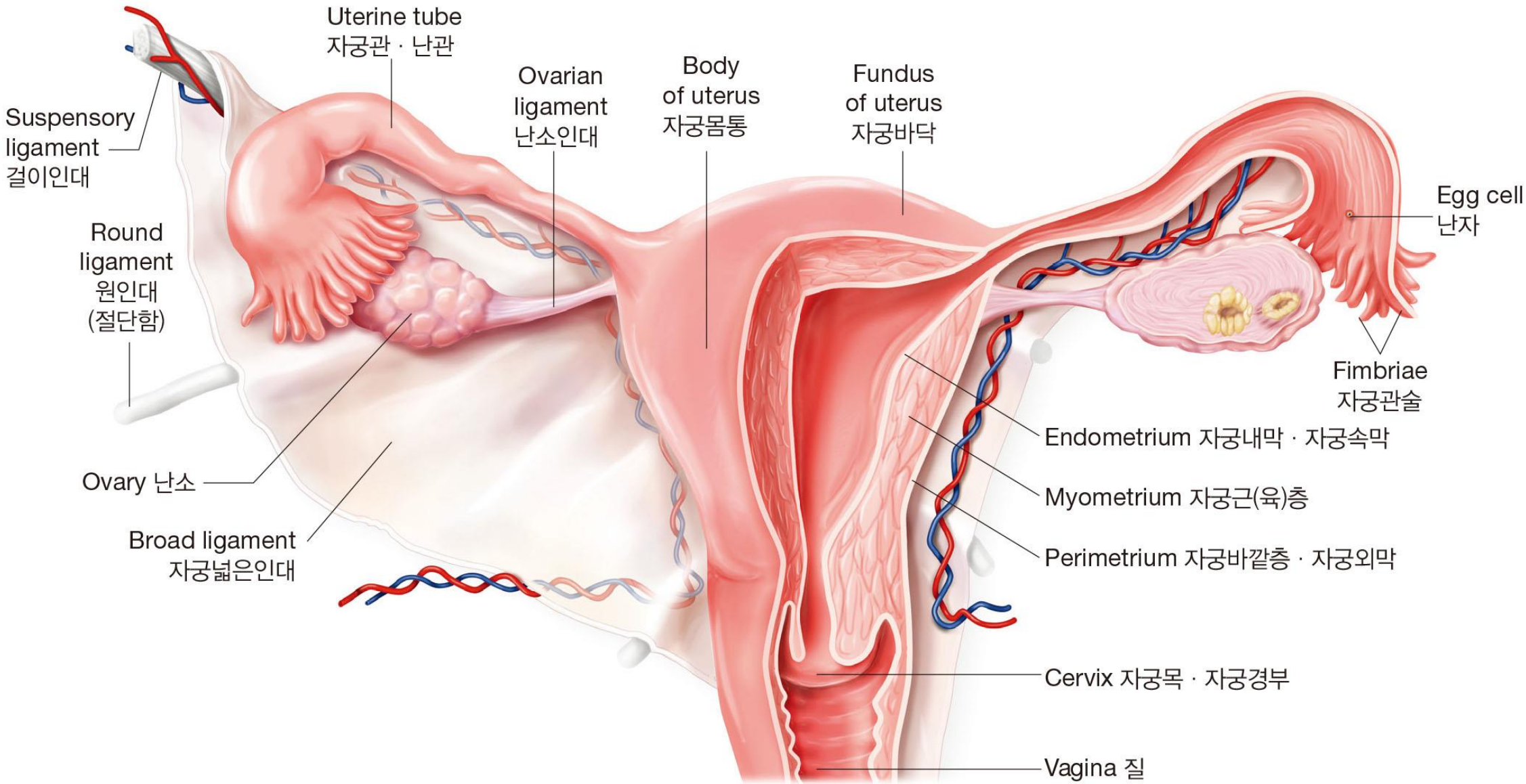


그림 10.6
질. 질의 위치, 그리고 질과 자궁목, 자궁, 직장, 방광의 관계를 보여주는 시상절단면

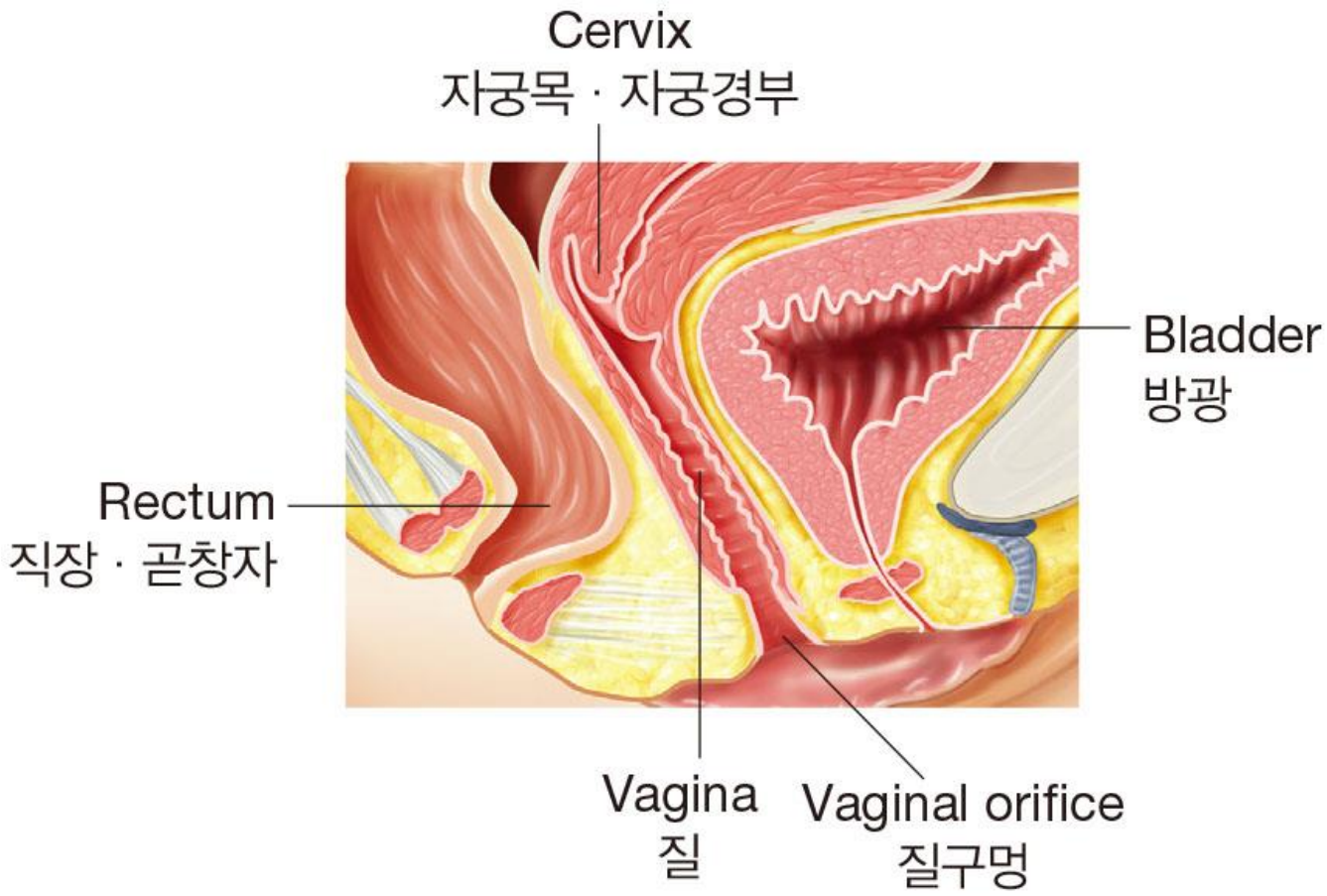


그림 10.7
외음. 질구멍과 음핵, 요도구멍을 보호하기 위해 외음을 덮고 있는 대음순과 소음순을 보여주는 시상절단면.

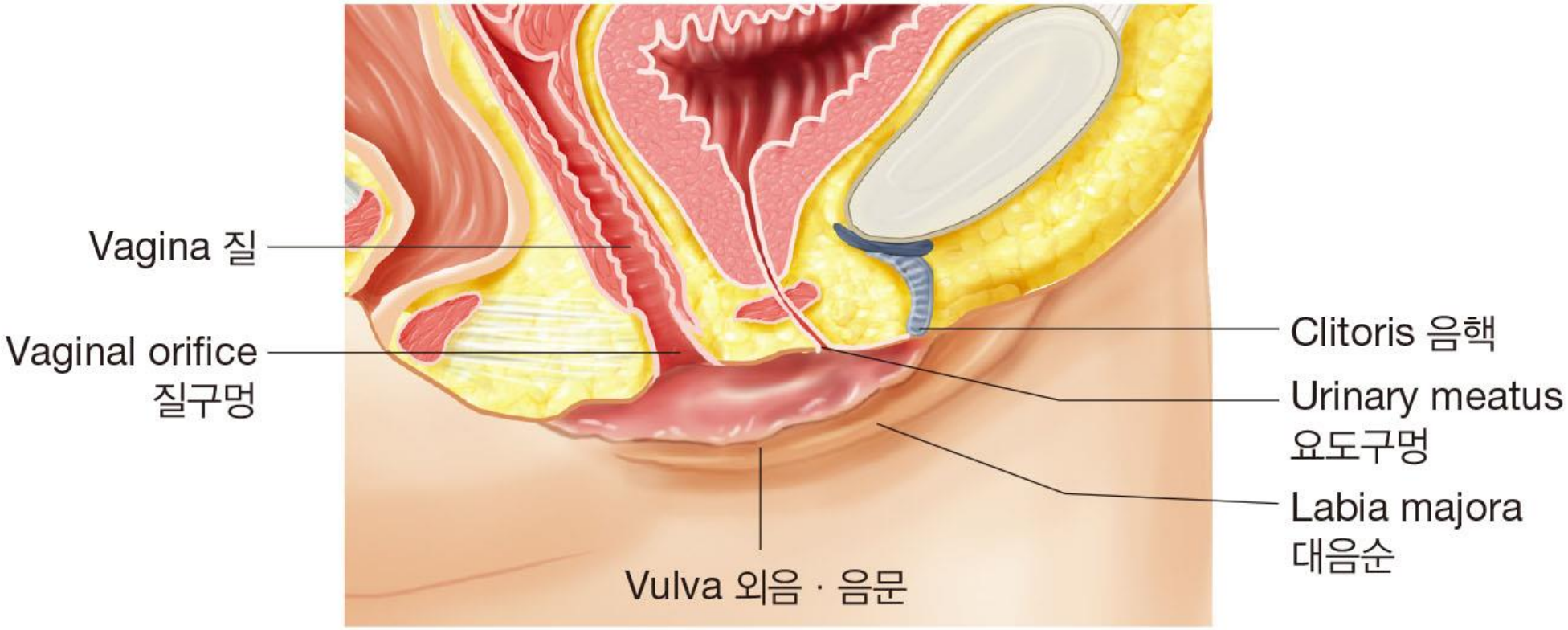


그림 10.8
유방. 유방의 내부구조와 외부구조를 볼 수 있게 절단한 그림.

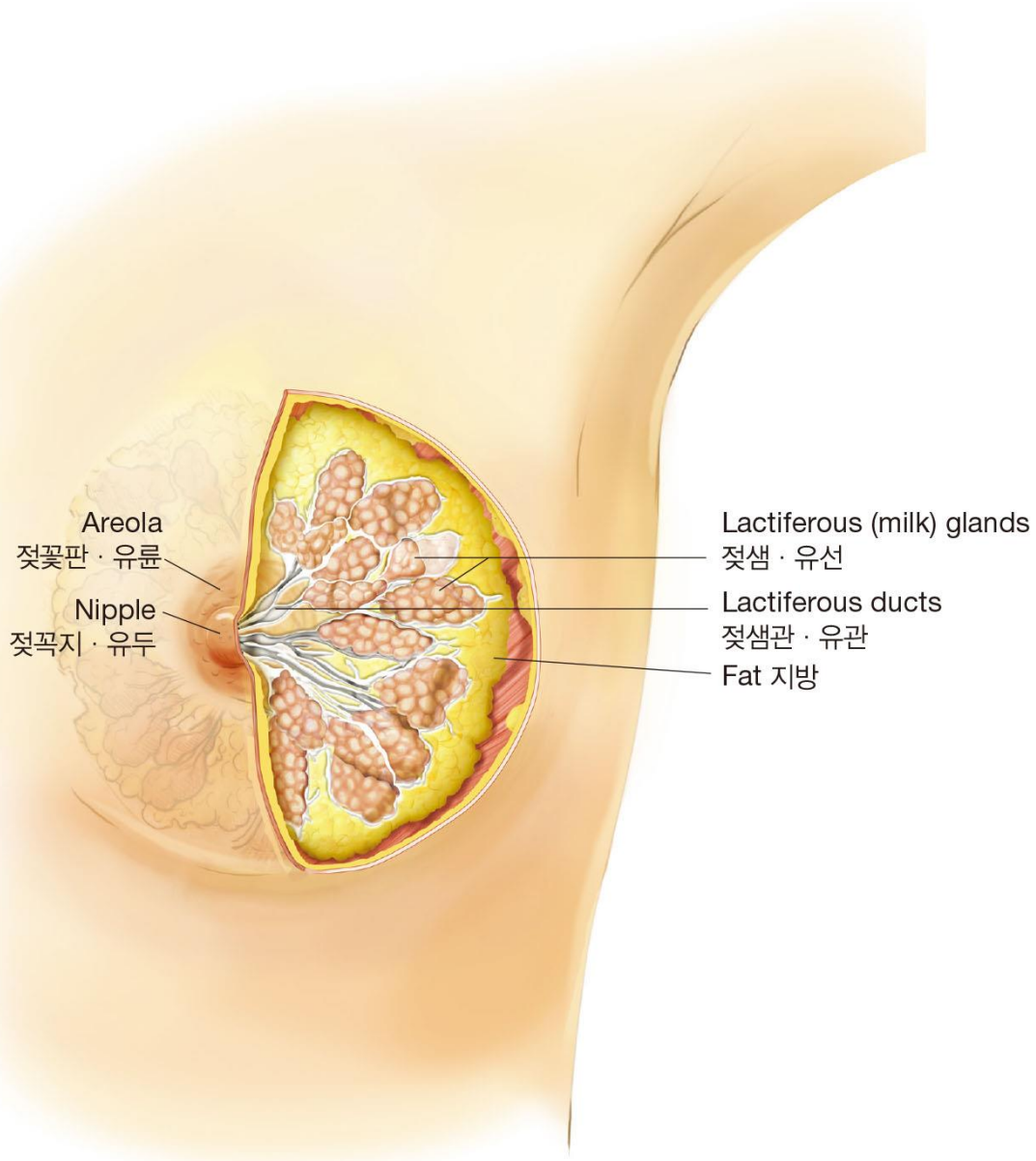


그림 10.9
만삭 임신. 그림에서 태아의 위치와 임신과 연관된 구조물을 볼 수 있다.

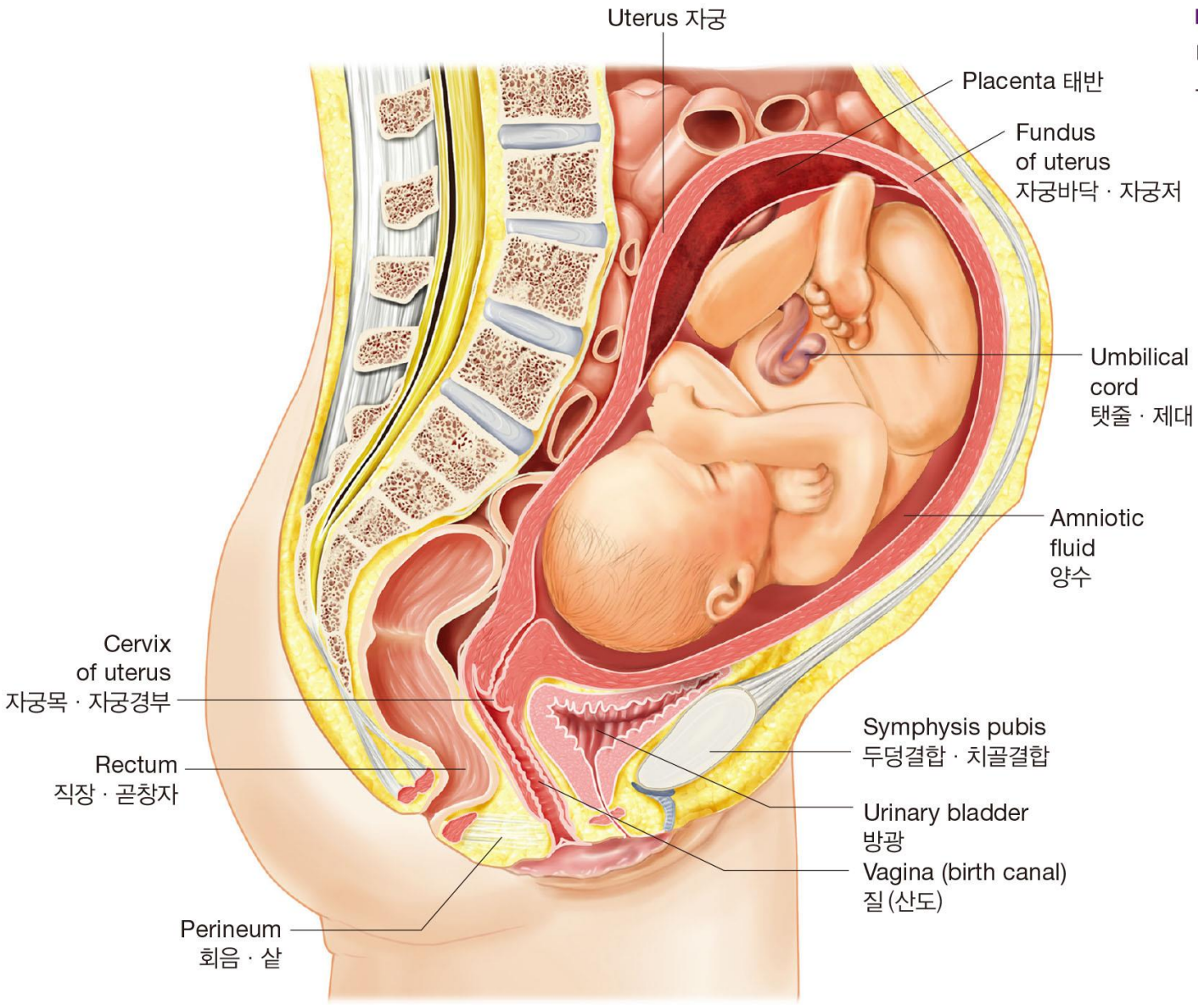


그림 10.10
발생 중인 배아를 보여주는 사진.

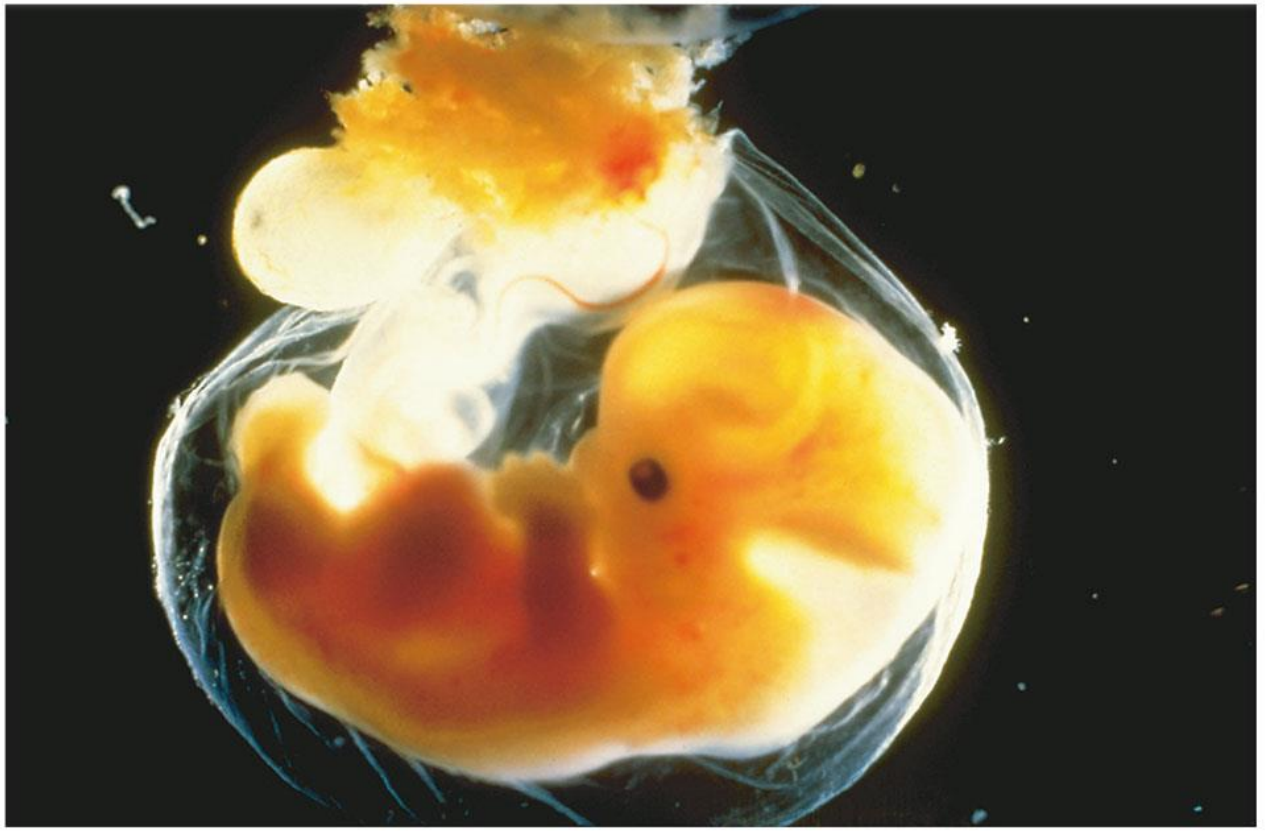


그림 10.11
발달 중인 태아를 보여주는 사진

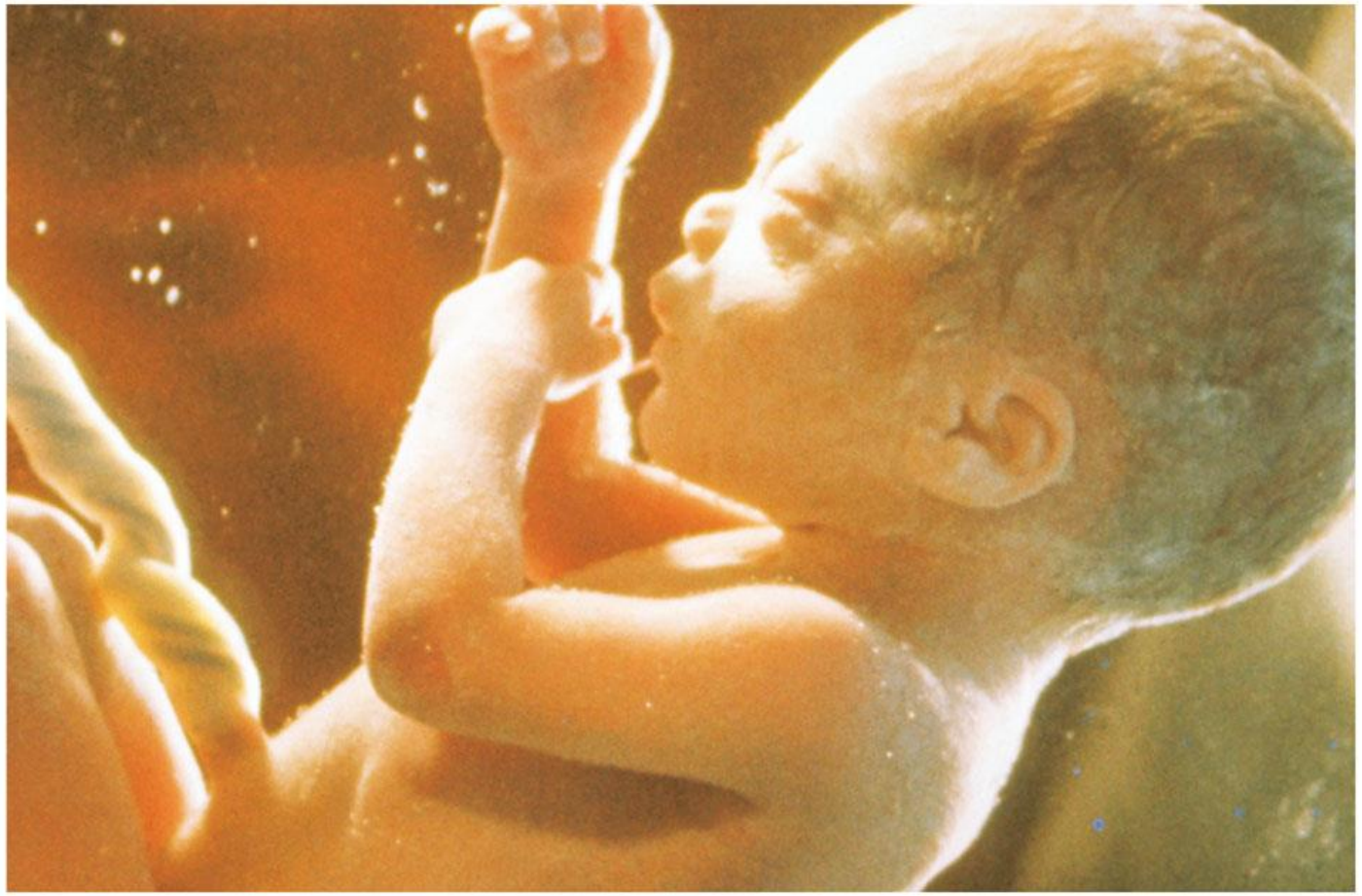
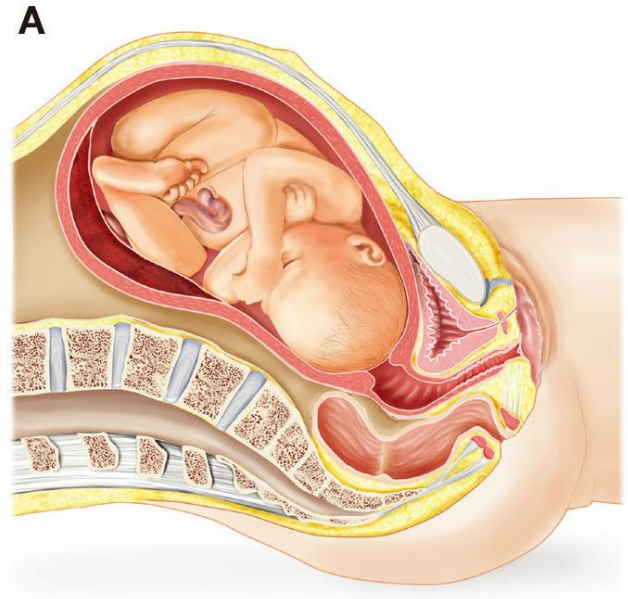
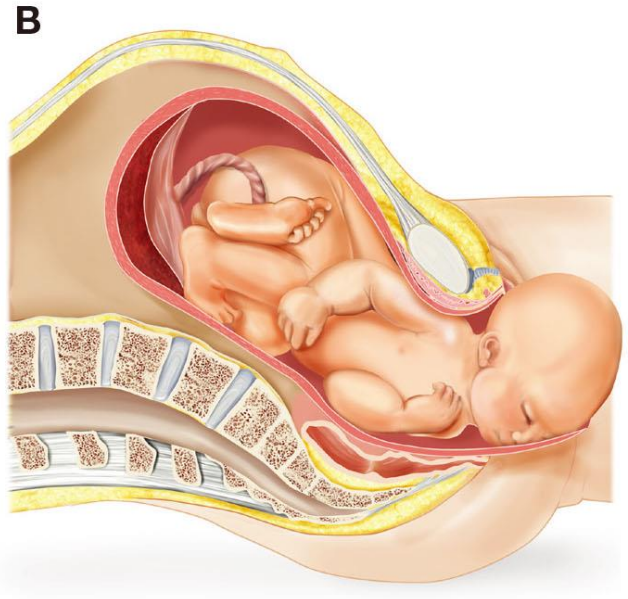


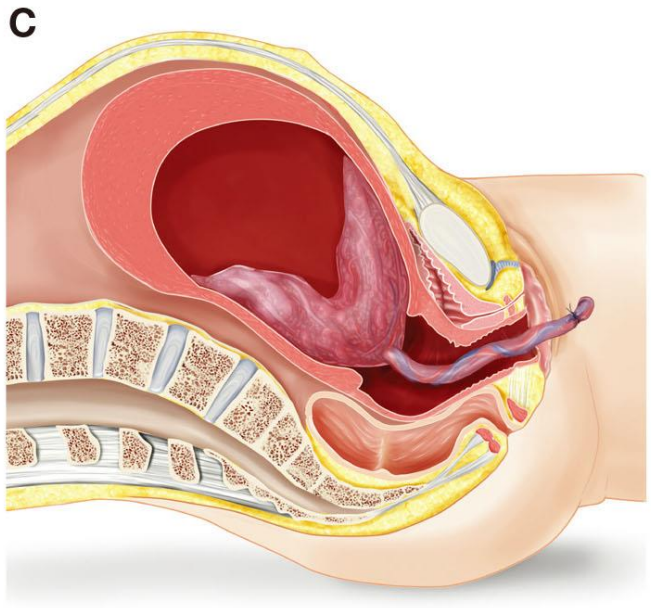
그림 10.12
분만 단계. A) 확장기 동안에 자궁목은 얇아지고 10cm까지 확장된다. B) 압박방출기 동안에 아기가 모체 몸 밖으로 방출(delivery라 함)된다. C) 태반기 동안에 태반이 모체 몸 밖으로 배출된다.



DILATION STAGE 확장기:
자궁수축에 의해 자궁목이 확장됨

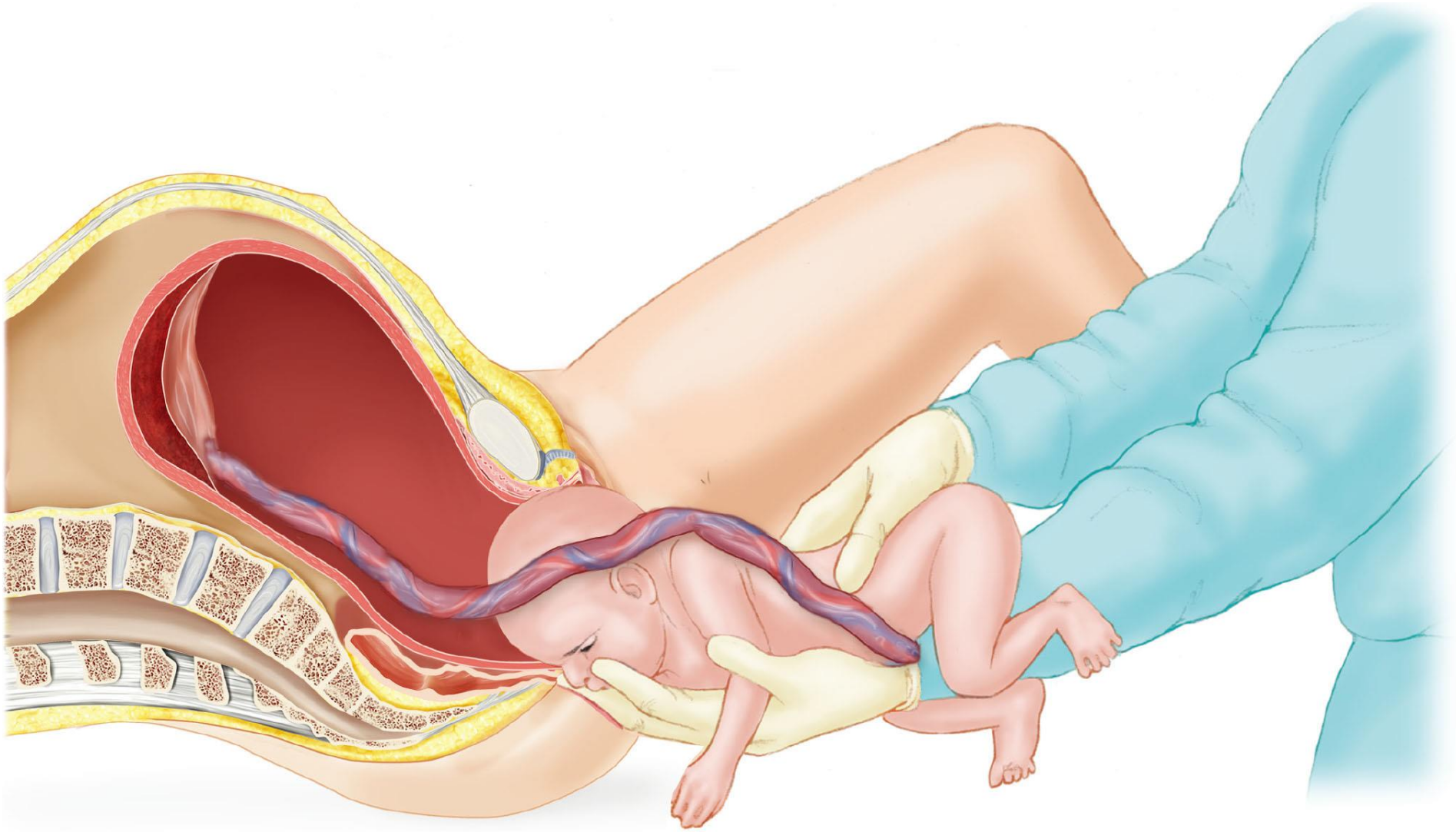


EXPULSION STAGE 압박방출기:
아기가 출생함



PLACENTAL STAGE 태반기:
태반이 배출됨

그림 10.13
볼기분만(둔위분만·breech birth). 그림에서 아기의 엉덩이가 먼저 방출되는 모습을 볼 수 있다.



흔히 사용하는 연결형

연결형	의미	연결형	의미
abdomin/o	abdomen 배•복부	fibr/o	fibers 섬유
amni/o	amnion 양막	gynec/o	woman 여성
bi/o	life 생명	hem/o	blood 혈액
carcin/o	cancer 암	hemat/o	blood 혈액
cervic/o	cervix 자궁목•자궁경부	hymen/o	hymen 처녀막
chori/o	chorion 융모막•융털막	hyster/o	uterus 자궁
colp/o	vagina 질	lact/o	milk 젖
culd/o	cul-de-sac 막힌주머니•맹낭	lapar/o	abdomen 배•복부
cyst/o	urinary bladder 방광	later/o	side ~쪽•~측
dilat/o	to widen 확장	leuk/o	white 흰
embry/o	embryo 배아	mamm/o	breast 유방
episi/o	vulva 외음•음문	mast/o	breast 유방
fet/o	fetus 태아	men/o	menstruation 월경

흔히 사용하는 연결형

연결형	의미	연결형	의미
metr/o	uterus 자궁	tox/o	poison 독•독약
nat/o	birth 출생	uter/o	uterus 자궁
olig/o	scanty 빈약한	vagin/o	vagina 질
oophor/o	ovary 난소	vulv/o	vulva 외음•음문
or/o	mouth 입•구강		
ovari/o	ovary 난소		
pelv/o	pelvis골반		
perine/o	perineum 회음•샅		
py/o	pus 고름•농		
radic/o	root 뿌리		
rect/o	rectum 직장•곧창자		
salping/o	uterine tube 자궁관•난관		
son/o	sound 소리		

흔히 사용하는 접두어

접두어	의미	접두어	의미
a-	없는	pre-	이전에
ante-	이전에	primi-	첫
bi-	둘	pseudo-	가짜
contra-	대항하는	ultra-	너머
dys-	아픈		
endo-	안에		
in-	아닌		
intra-	안에		
multi-	다수의		
neo-	새로운		
nulli-	없는		
peri-	주위에		
post-	이후에		

흔히 사용하는 접미어

접미어	의미	접미어	의미
-al	~와 연관된	-ia	상태
-algia	통증	-iasis	비정상 상태
-an	~와 연관된	-ic	~와 연관된
-ar	~와 연관된	-ine	~와 연관된
-ary	~와 연관된	-itis	염증
-cele	돌출	-logy	~학
-centesis	체액을 채취•제거하기위한 천자	-lytic	파괴
-cyesis	임신	-nic	~와 연관된
-ectomy	외과적 제거	-oid	유사한
-gram	기록물	-oma	종양
-graphy	기록법	-opsy	검사
-gravida	임신	-osis	비정상 상태

흔히 사용하는 접미어

접미어	의미	접미어	의미
-otomy	절개함	-tic	~와 연관된
-para	분만	-tocia	분만•출산
-partum	분만		
-pexy	외과적 고정		
-plasty	외과적 복구		
-rrhagia	비정상적으로 흐르는 상태		
-rrhaphy	봉합		
-rrhea	준비물		
-rrhexis	파열		
-salpinx	자궁관		
-scope	시각적 관찰 기구		
-scopy	시각적 관찰법		

해부학 용어의 형용사형

용어	용어 성분
amniotic [앰니아틱] 양수~	amni/o = 양수 -tic = ~와 연관된
cervical [써ㄹ비컬] 자궁목~·자궁경부~	cervic/o = 자궁목 -al = ~와 연관된
chorionic [코뤼아닉] 융모막~·융털막~	chori/o = 융모막 -nic = ~와 연관된
embryonic [엠브뤼아닉] 배아~	embry/o = 배아 -nic = ~와 연관된
endometrial [엔도미트뤼얼] 자궁내막~	endo- = 속 metr/o = 자궁 -al = ~와 연관된
fetal [퓌이털] 태아~	fet/o = 태아 -al = ~와 연관된
lactic [랙틱] 젖~	lact/o = 젖 -ic = ~와 연관된
mammary [매머뤼] 유방~	mamm/o = 유방 -ary = ~와 연관된
ovarian [오우베뤼언] 난소~	ovari/o = 난소 -an = ~와 연관된

해부학 용어의 형용사형

용어	용어 성분
perineal [페뤼니얼] 회음~	perine/o = 회음 -al = ~와 연관된
uterine [유터륀] 자궁~	uter/o = 자궁 -ine = ~와 연관된
vaginal [배지널] 질~	vagin/o = 질 -al = ~와 연관된
vulvar [벌바ㄹ] 외음~·음문~	vulv/o = 외음•음문 -ar = ~와 연관된

임신과 관련된 용어

용어	용어 성분
antepartum [앤티파ㄹ툼] 분만전~·산전~	ante- = 전에 -partum = 분만
colostrum [컬러스트뤔] 첫젖·초유	
fraternal twins 이란성쌍둥이	-al = ~와 연관된
identical twins 일란성쌍둥이	-al = ~와 연관된
meconium [메코니움] 배내똥·태변	
multigravida [멀티그뢔비다] 다임신부·경임부	multi- = 다수 -gravida = 임신
multipara [멀티파롸] 다산부·다분만부	multi- = 다수 -para = 분만
neonate [니오네이트] 신생아	neo- = 새로운 nat/o = 출생
nulligravida [널리그뢔비다] 미산부	nulli- = 없는 -gravida = 임신
nullipara [널리퍼롸] 미분만부	nulli- = 없는 -para = 분만
postpartum [포스트파ㄹ툼] 분만후~·산후~	post- = 후에 -partum = 분만

임신과 관련된 용어

용어	용어 성분
primigravida (GI, grav I) [프롸이미그롸비다] 초임녀·초임부	primi- = 첫 -gravida = 임신
primipara (PI, para I) [프롸이미페롸] 초산녀	primi- = 첫 -para = 분만

병리학

용어	용어 성분
전문 분야	
gynecology (GYN, gyn) [가이네칼어지] 부인과학	gynec/o = 여성 -logy = ~학
neonatology [니오네이탈어지] 신생아학	neo- = 새로운 nat/o = 출생 -logy = ~학
obstetrics (OB) [업스테트릭스] 산과학	
징후 및 증상	
amenorrhea [에이메노뤼아] 무월경	a- = 없는 men/o = 월경 -rrhea = 흐름
amniorrhea [앰니오뤼아] 양수흐름·양수루	amni/o = 양막 -rrhea = 흐름
dysmenorrhea [디스메노뤼아] 월경통	dys- = 아픈 men/o = 월경 -rrhea = 흐름
dystocia [디스토쉬아] 난산, 이상분만	dys- = 비정상, 어려운 -tocia = 분만

병리학

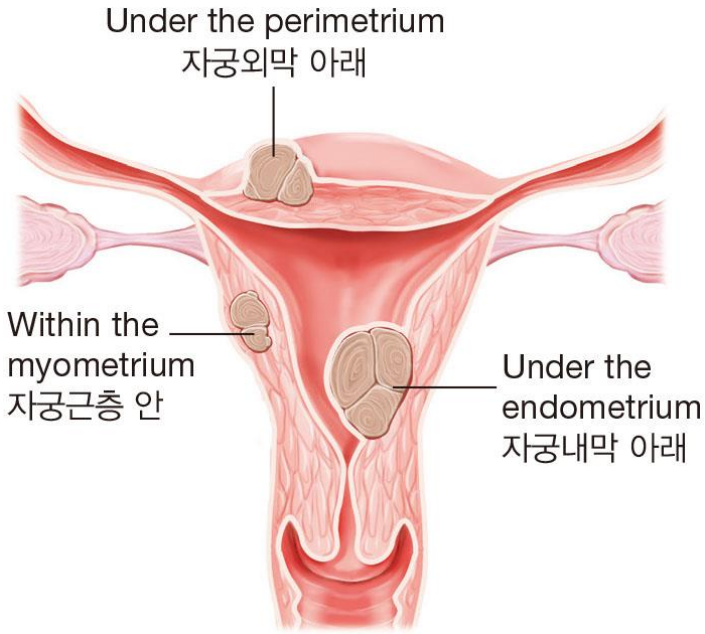
용어	용어 성분
hematosalpinx [히마토쌀핑스] 자궁관혈종·난관혈종	hemat/o = 혈액 -salpinx = 자궁관•난관
leukorrhea [루코뤼아] 백색질분비물·백대하	leuk/o = 백색 -rrhea = 분비물
mastalgia [마스탤지아] 유방통증	mast/o = 유방 -algia = 통증
menorrhagia [메노뤠지아] 과다월경	men/o = 월경 -rrhagia = 이상 흐름 상태
metrorrhagia [미트로뤠지아] 불규칙과다월경	metr/o = 자궁 -rrhagia = 이상 흐름 상태
metrorrhea [미트로뤼아] 자궁분비이상, 자궁루	metr/o = 자궁 -rrhea = 분비물
oligomenorrhea [올리고메노뤼아] 사이뜬월경·희발월경	olig/o = 드문 men/o = 월경 -rrhea = 흐름
난소	
oophoritis [오오포롸이티스]난소염	oophor/o = 난소 -it is = 염증

병리학

용어	용어 성분
ovarian carcinoma [오배뤼언 카ㄹ씨노마] 난소암종	ovari/o = 난소 -an = ~와 연관된 carcin/o = 암 -oma = 종양
ovarian cyst [오배뤼언 씨스트] 난소낭·난소물혹	ovari/o = 난소 -an = ~와 연관된
자궁관	
pyosalpinx [파이오쌀핑스] 고름자궁관·화농자궁관	py/o = 고름•농 -salpinx = 자궁관•난관
salpingitis [쌀핑자이티스] 자궁관염·난관염	salping/o = 자궁관•난관 -it is = 염증
자궁	
cervical cancer [써ㄹ비컬] 자궁경부암·자궁목암	cervic/o = 자궁목•장궁경부 -al = ~와 연관된
endocervicitis [엔도써ㄹ비싸이티스] 자궁경관내막염·내자궁목염	endo- = 안에 cervic/o = 자궁목•자궁경부 -itis = 염증

병리학

용어	용어 성분
endometrial cancer [엔도미트뤼얼] 자궁내막암	endo- = 안에 metr/o = 자궁 -al = ~와 연관된
endometritis [엔도메트롸이티스] 자궁내막염	endo- = 안에 metr/o = 자궁 -it is = 염증
fibroid tumor [파이브로이드 투머ㄹ] 섬유양종양	fibr/o = 섬유 -oid = 닮은



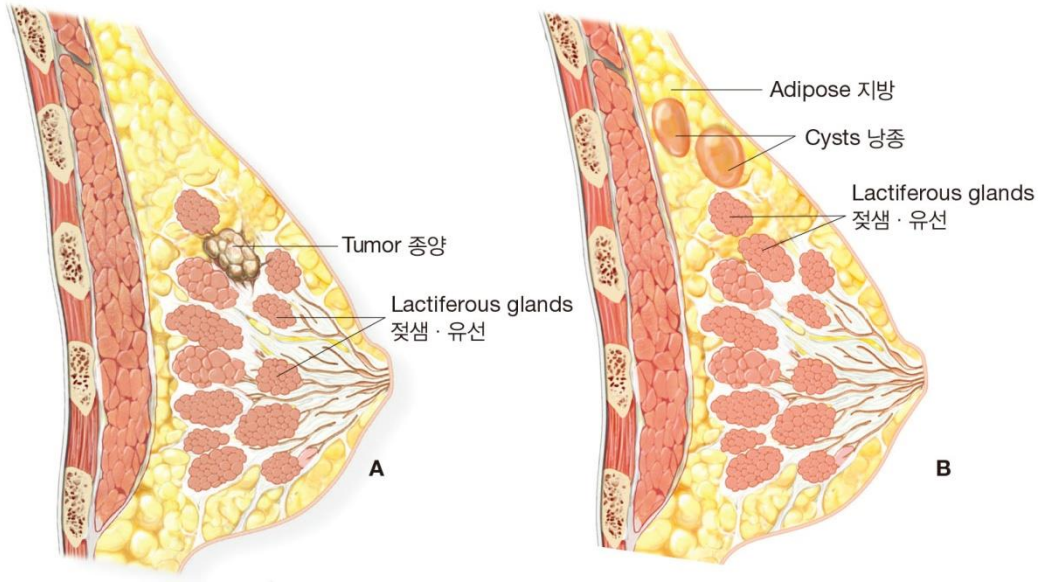
병리학

용어	용어 성분
hysterorrhexis [히스테로렉씨스] 자궁파열	hyster/o = 자궁 -rrhexis = 파열
menometrorrhagia [메노미트로롸지아] 불규칙과다월경	men/o = 월경 metr/o = 자궁 -rrhagia = 이상 흐름 상태
premenstrual syndrome (PMS) [프리멘스트루얼 씬드로옴] 월경전증후군	pre- = 전에 men/o = 월경 -al = ~와 연관된
prolapsed uterus [프로랩스드 유테뤄스] 자궁탈출·자궁류	
질	
candidiasis [캔디다이아시스] 칸디다증	-iasis = 비정상 상태
cystocele [씨스토씨일] 방광탈출(증)·방광류	cyst/o = 방광 -cele = 탈출
rectocele [렉토씨일] 직장탈출·곧창자탈출(증)	rect/o = 직장 -cele = 탈출

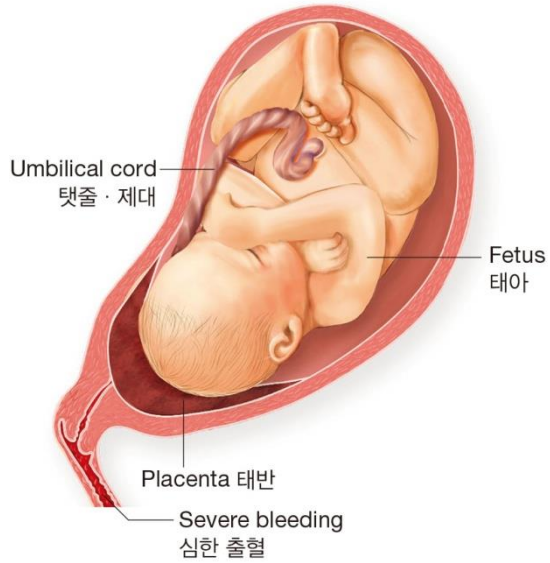
병리학

용어	용어 성분
toxic shock syndrome (TSS) 독성쇼크증후군	tox/o = 독소 -ic = ~와 연관된
vaginitis [배지나이티스] 질염	vagin/o = 질 -itis = 염증
골반강	
endometriosis [엔도미트뤼오시스] 자궁내막증	endo- = 안에 metr/o = 자궁 -osis = 비정상 상태
pelvic inflammatory disease (PID) [펠빅 인플라마토뤼] 골반염증질환·골반염	pelv/o = 골반 -ic = ~와 연관된
perimetritis [페뤼메트롸이티스] 자궁외막염·자궁바깥막염	peri- = 주위에 metr/o = 자궁 -itis = 염증

병리학

용어	용어 성분
유방	
breast cancer 유방암	
fibrocystic breast disease [파이브로씨스틱]유방섬유낭병	fibr/o = 섬유 cyst/o = 주머니 -ic = ~와 연관된
lactorrhea [락토뤼아] 젖흐름증·젖분비과다·유루증	lact/o = 젖 -rrhea = 흐름
mastitis [마스타이티스]유방염	mast/o = 유방 -itis = 염증

병리학

용어	용어 성분
임신	
abruptio placentae [아ㅂ뤕티오 플라쎈티] 태반조기박리	
eclampsia [에클앰ㅍ시아] 자간	-ia = 상태
hemolytic disease of the newborn (HDN) [히모리틱] 신생아용혈병	hem/o = 혈액 -lytic = 파괴
infertility 불임	in- = not
placenta previa [플라쎈타 프뤼비아] 전치태반	

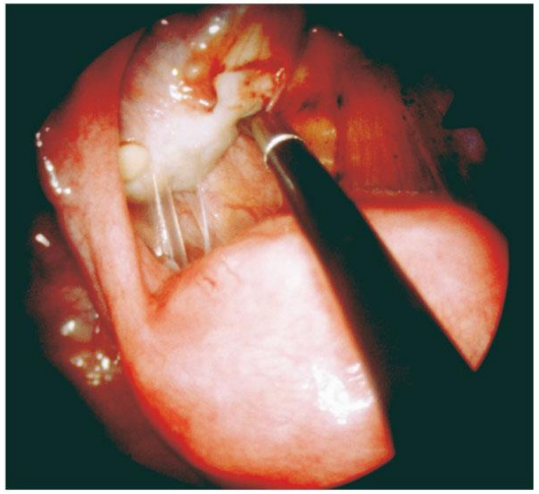
병리학

Term	Word Parts
preeclampsia [프뤼에클앰ㅍ시아] 자간전증·전자간증	pre- = 전
prolapsed umbilical cord [프로랩스드 엄빌이컬] 탯줄탈출	
pseudocyesis [수도싸이이시스] 거짓임신·상상임신	pseudo- = 거짓 -cyesis = 임신
salpingocyesis [쌀핑고싸이이시스] 자궁관임신·난관임신	salping/o = 자궁관•난관 -cyesis = 임신
spontaneous abortion 자연유산	
stillbirth 사산	

진단법

용어	용어 성분
임상검사실 진단법	
Pap (Papanicolaou) smear [파파니콜루] 파파니콜로펴바른표본	
pregnancy test [프레그넌씨] 임신검사	
영상 진단법	
hysterosalpingography (HSG) [히스테로쌀핀고그래피] 자궁자궁관조영(술)·자궁난관조영(술)	hyster/o = 자궁 salping/o = 자궁관•난관 -graphy = 기록법
mammogram [매모그램] 유방촬영사진·유방촬영상	mamm/o = 유방 -gram = 기록물
mammography [매모그래피] 유방촬영(술)	mamm/o = 유방 -graphy = 기록법
pelvic ultrasonography [펠빅 울트라쏘노그래피] 골반초음파촬영(술)	pelv/o = 골반 -ic = ~와 연관된 ultra- = 너머 son/o = 소리 -graphy = 기록법

진단법

용어	용어 성분
내시경 진단법	
colposcope [콜포스코프] 질확대경	colp/o = 질 -scope = 시각적 관찰 기구
colposcopy [콜포스코피] 질확대경검사	colp/o = 질 -scopy = 시각적 관찰법
culdoscopy [쿨도스코피] 골반강경검사	culd/o = 막힌주머니•맹낭 -scopy = 시각적 관찰법
laparoscope [래파로스코프] 복강경	lapar/o = 배•복부 -scope = 시각적 관찰 기구
laparoscopy [라파로스코피] 복강경검사	lapar/o = 배•복부 -scopy = 시각적 관찰법 

진단법

용어	용어 성분
산과 진단법	
amniocentesis [앰니오쎈티시스] 양막천자·양수천자	amni/o = 양막 -centesis = 체액을 채취하기 위해 천자함
Apgar score [애프가ㄹ] 아프가점수	
chorionic villus sampling (CVS) [코뤼오닉 빌러스] 융모막융모채취	chori/o = 융모막•융털막 -nic = ~와 연관된
fetal monitoring [퓌이털] 태아감시·태아모니터링	fet/o = 태아 -al = ~와 연관된
기타 진단법	
cervical biopsy [써ㄹ비컬 바이옵씨] 자궁목생검·자궁경부생검	cervic/o = 자궁목•자궁경부 -al = ~와 연관된 bi/o = 생명 -opsy = 관찰
endometrial biopsy (EMB) [엔도미트뤼얼 바이옵씨] 자궁내막생검	endo- = 안에 metr/o = 자궁 -al = ~와 연관된 bi/o = 생명 -opsy = 관찰

진단법

용어	용어 성분
pelvic examination [펠빅] 골반검사·골반내진	pelv/o = 골반 -ic = ~와 연관된 

치료법

용어	용어 성분
내과 치료법	
barrier contraception [콘트롸쎕션] 장벽피임법	contra- = 대항하는
hormonal contraception 호르몬피임법	-al = ~와 연관된 contra- = 대항하는
intrauterine device (IUD) [인트롸유터뤈] 자궁내장치	intra- = 안에 uter/o = 자궁 -ine = ~와 연관된 
외과 치료법	
amniotomy [앰니오토미] 인공양막파열·양막절개(술)	amni/o = 양막 -otomy = 절개
cervicectomy [써ㄹ비쎅토미] 자궁목절제술·자궁경부절제술	cervic/o = 자궁목•자궁경부 -ectomy = 외과적 절제
cesarean section (CS, C-section) [씨이재뤼언] 제왕절개(술)	
conization [코니제이션] 원뿔절제(술)·원추절제(술)	

치료법

용어	용어 성분
dilation and curettage (D & C) [다이레이션 / 큐렛타아지] 자궁긁어냄(술)·자궁소파(술)	dilat/o = 확대
elective abortion 인공유산	
episiorrhaphy [에피지오롸피] 외음꿰맴술·외음봉합술	episi/o = 외음•음문 -rrhaphy = 봉합
episiotomy [에피지아토미] 외음절개술	episi/o = 외음•음문 -otomy = 절개
hymenectomy [하이멘엑토미] 처녀막절제술	hymen/o = 처녀막 -ectomy = 외과적 절제
hysterectomy [히스터렉토미] 자궁절제술	hyster/o = 자궁 -ectomy = 외과적 절제
hysteropexy [히스터로펙씨] 자궁고정술	hyster/o = 자궁 -pexy = 외과적 고정
laparotomy [라파로토미] 개복술·배벽술	lapar/o = 배•복부 -otomy = 철개
lumpectomy [럼펙토미] 덩이절제술·종괴절제술	-ectomy = 외과적 절제

치료법

용어	용어 성분
mammoplasty [매모플라스티] 유방성형술	mamm/o = 유방 -plasty = 외과적 복구
mastectomy [매스텍토미] 유방절제술	mast/o = 유방 -ectomy = 외과적 절제
oophorectomy [오오포렉토미] 난소절제(술)	oophor/o = 난소 -ectomy = 외과적 절제
radical mastectomy [매스텍토미] 근치유방절제술	radic/o = 뿌리 -al = ~와 연관된 mast/o = 유방 -ectomy = 외과적 절제
salpingectomy [쌀핀젝토미] 자궁관절제술·난관절제술	salping/o = 자궁관•난관 -ectomy = 외과적 절제
simple mastectomy [매스텍토미] 단순유방절제술	mast/o = 유방 -ectomy = 외과적 절제
therapeutic abortion 치료적유산	

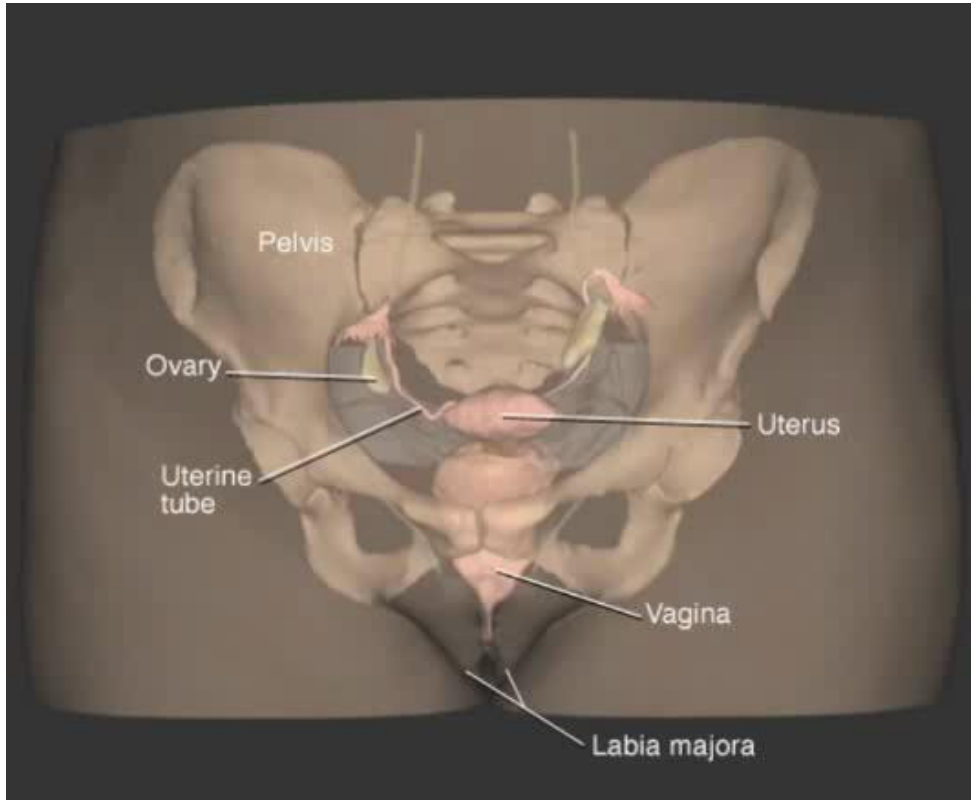
치료법

용어	용어 성분
total abdominalhysterectomy—bilateral salpingo-oophorectomy (TAH-BSO) [히스터렉토미 / 쌀핑고오오포렉토미] 완전배자궁절제술-양쪽자궁관난소절제술·복식전자궁절제술-양측난관절제술	abdomin/o = 배•복부 -al = ~와 연관된 hyster/o = 자궁 -ectomy = 외과적 제거 bi- = 둘 later/o = 쪽•측 -al = ~와 연관된 salping/o = 자궁관•난관 oophor/o = 난소 -ectomy = 외과적 제거
tubal ligation [투우벌 라이게이션] 자궁관묶음·난관결찰	-al = ~와 연관된
vaginal hysterectomy [배지널 히스터렉토미] 질자궁절제술	vagin/o = 질 -al = ~와 연관된 hyster/o = 자궁 -ectomy = 외과적 절제

약리학

분류	용어 성분
abortifacient [어보ㄹ터페이션트] 낙태제	
fertility drug 임신약	
hormone replacementtherapy (HRT) 호르몬대치요법	
oral contraceptive pills (OCPs) [칸트롸쎕티브] 경구피임제·먹는피임제	or/o = 입•구강 -al = ~와 연관된 contra- = 대항하는
oxytocin [악씨토신] 옥시토신	

Female Reproductive System Animation



Click on the screenshot to view an animation of the female reproductive system. The animation may take a moment before playing.

Back to Directory

Labor First Stage Video 1



Click on the screenshot to view a video on the first stage of labor and transition.

Back to Directory

Labor First Stage Video 2



Click on the screenshot to view a video on the first stage of labor and transition.

Back to Directory

Labor Second Stage Video



Click on the screenshot to view a video on the second stage of labor.

Back to Directory

Labor Third Stage Video 1



Click on the screenshot to view a video on the third stage of labor and childbirth.

Back to Directory

Labor Third Stage Video 2



Click on the screenshot to view a video on the third stage of labor and childbirth.

Back to Directory

Labor Third Stage Video 3



Click on the screenshot to view a video on the third stage of labor and childbirth.

Back to Directory

Infant Delivery Video



Click on the screenshot to view a video on the delivery of an infant.

Back to Directory

Inspection Video



Click on the screenshot to view a video on the inspection of an infant.

Back to Directory