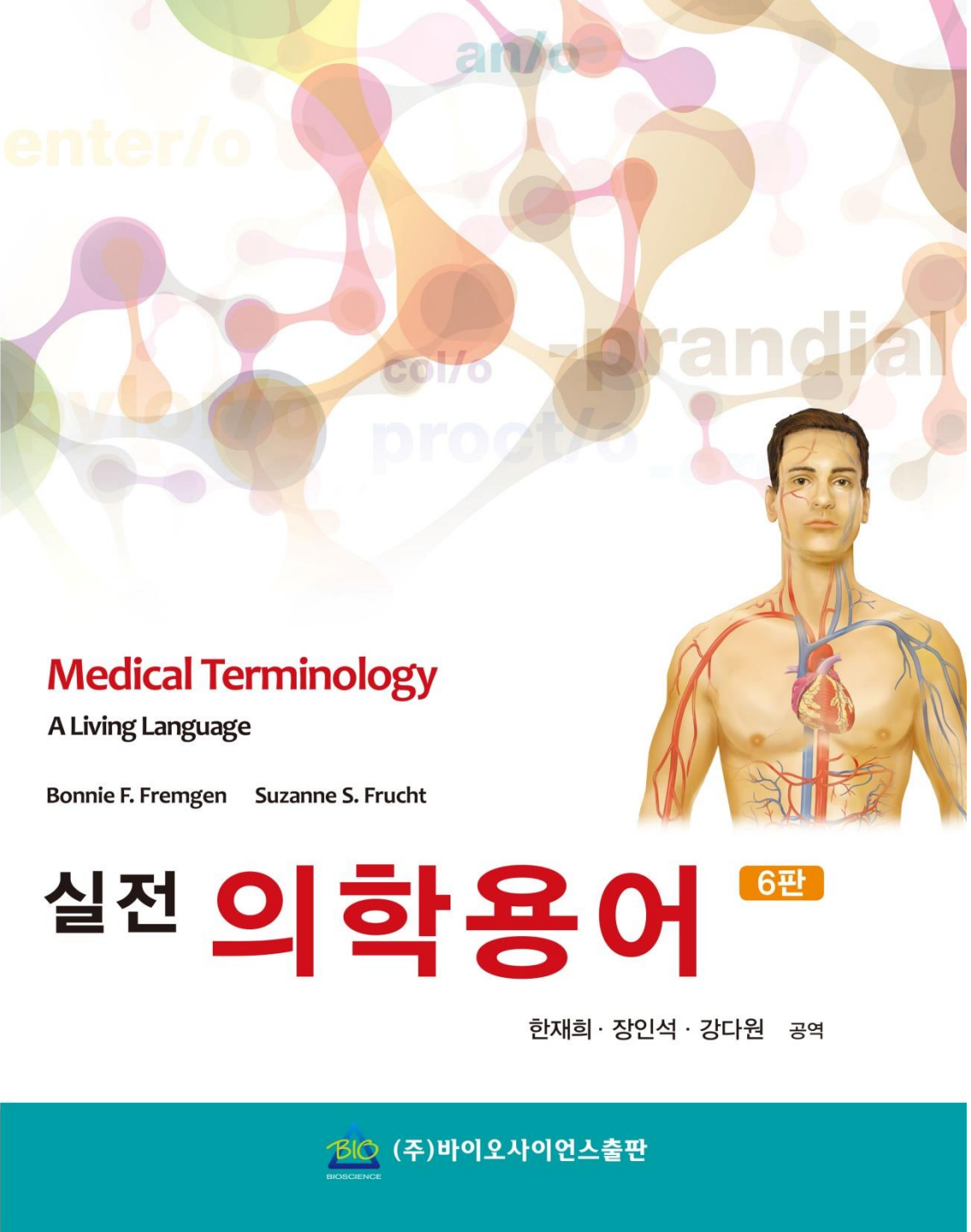


12
신경계통
Nervous System

학습목표

이 장을 공부한 학생들은

- 이 장에서 소개하는 연결형과 접미어를 식별하고 그 의미를 설명할 수 있다.
- 신경계통에 속하는 주요 구조물들의 명칭을 바르게 적고 발음할 수 있다.
- 신경계통과 연관된 주요 장기를 열거하고 이들의 기능을 설명할 수 있다.
- 신경세포의 성분을 설명할 수 있다.
- 중추신경계통과 말초신경계통, 자율신경계통을 식별할 수 있다.
- 신경계통의 해부학 용어를 식별하고 설명할 수 있다.
- 신경계통의 병리학 용어를 식별하고 설명할 수 있다.
- 신경계통의 진단법을 식별하고 설명할 수 있다.
- 신경계통의 치료법을 식별하고 설명할 수 있다.
- 신경계통과 연관된 일부 약물을 식별하고 설명할 수 있다.
- 신경계통과 연관된 일부 약어를 풀어서 적을 수 있다.

Multimedia Directory

- Slide 13 Nervous Anatomy Animation
- Slide 89 Absence Seizure Video
- Slide 95 Tonic-Clonic Seizure Video
- Slide 104 Epilepsy Video
- Slide 105 Stroke Video
- Slide 108 Parkinson's Disease Video
- Slide 114 Multiple Sclerosis Animation
- Slide 126 Electroneurodiagnostic Technician Video

신경계통 훑어보기

- 기능

  신경계통(신경계·nervous system)은 신체 기능을 통합하고 조절한다. 신경계통은 감각정보를 받아들여, 결정을 내린 후, 적절한 신 체 반응을 명령한다.

- 기관

  신경계통을 구성하는 주요 구조물은 다음과 같다.

  brain 뇌 spinal cord 척수

  nerves 신경

- 용어 성분

  신경계통 용어를 만드는데 활용되는 용어 성분들은 다음과 같다. 더 자세한 내용은 이 장의 용어 단락을 참조하기 바란다.

신경계통 훑어보기

연결형

alges/o	sense of pain 통각
astr/o	star 별
centr/o	center 중심
cerebell/o	cerebellum 소뇌
cerebr/o	cerebrum 대뇌
clon/o	rapid contracting and relaxing 수축과 이완을 빠르게 반복함
concuss/o	to shake violently 격렬하게 흔듦
dur/o	dura mater 경막·경질막
encephal/o	brain 뇌
esthesi/o	sensation 감각, feeling 느낌
gli/o	glue 접착제
medull/o	medulla oblongata 숨뇌·연수
mening/o	meninges 뇌척수막·수막
meningi/o	meninges 뇌척수막·수막
ment/o	mind 마음, 정신
myel/o	spinal cord 척수
neur/o	nerve 신경
peripher/o	away from center 중심에서 멀어짐
poli/o	gray matter 회질·회색질
pont/o	pons 다리뇌·교뇌
radicul/o	nerve root 신경뿌리
thalam/o	thalamus 시상
thec/o	sheath 싸개, meninges 뇌척수막·수막
tom/o	to cut 절단하기
ton/o	tone 긴장도
ventricul/o	ventricle 뇌실

접미어

-paresis	근력약화
-phasia	말하기, 발음, 연설
-taxia	근육운동 조정

그림으로 살펴본 신경계통

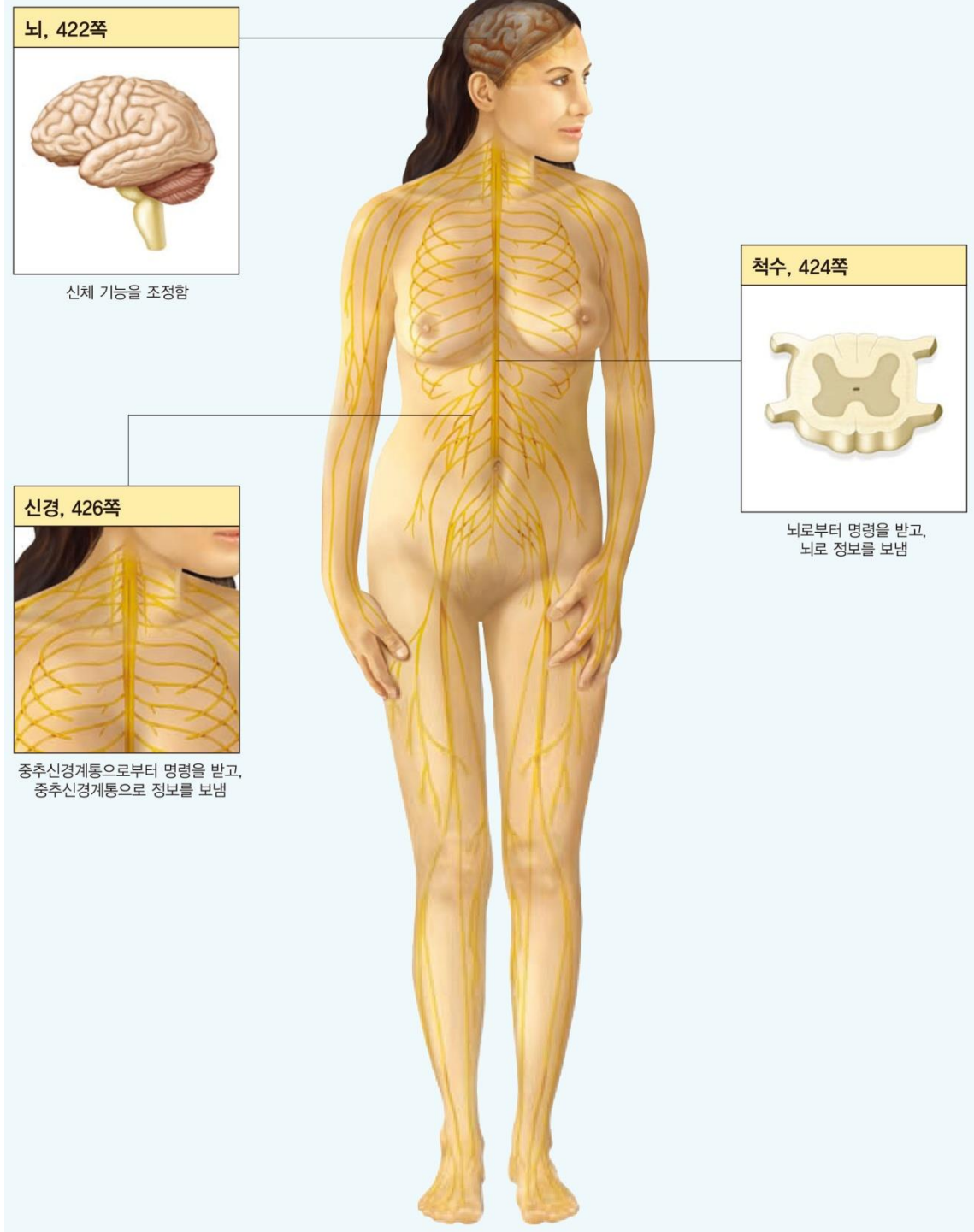
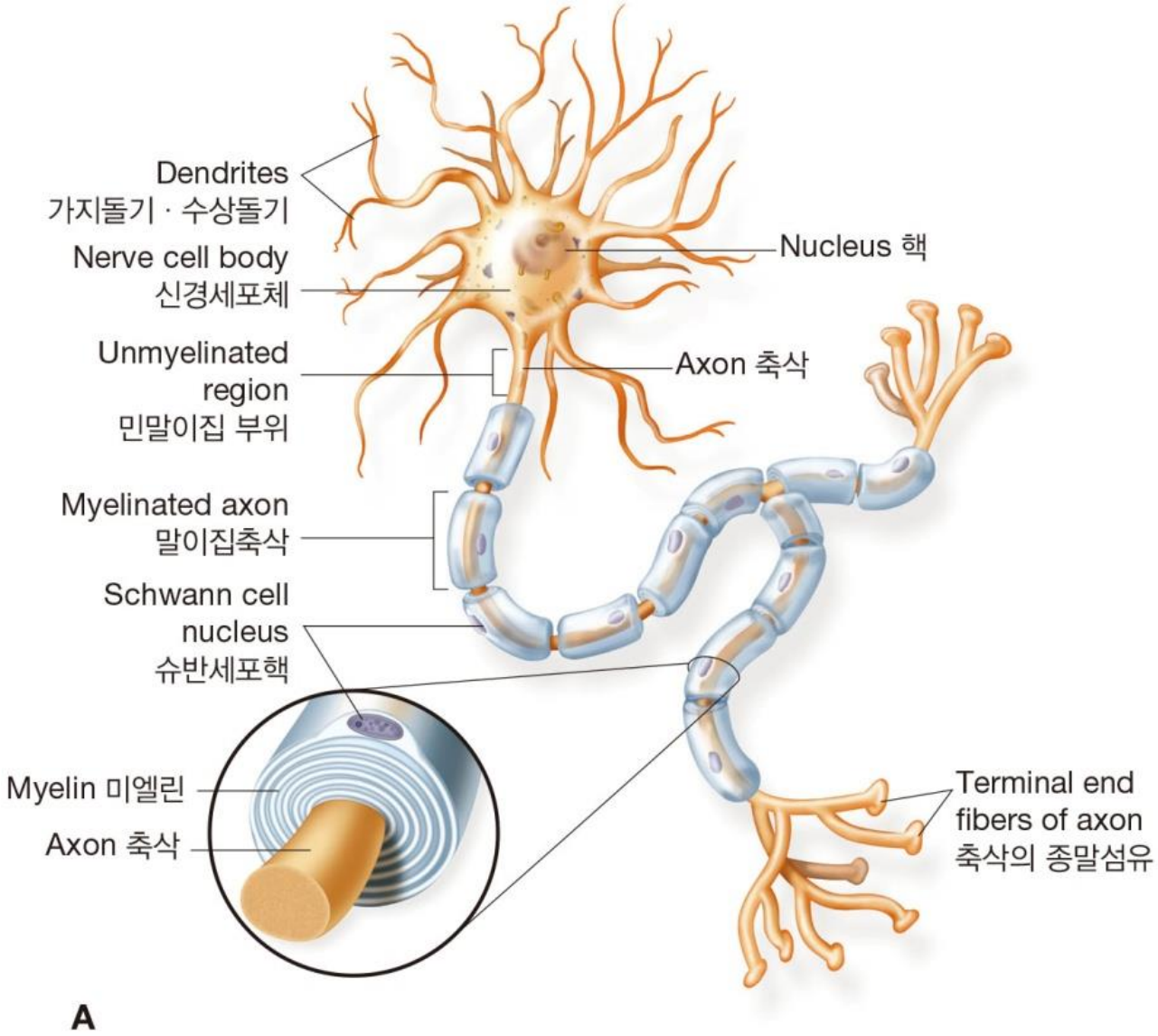


그림 12.1
A) 뉴런의 구조, 세 가지 기본 구조물인 가지돌기와 신경세포체, 축삭을 볼 수 있다. B) 신경세포체와 핵, 가지돌기를 볼 수 있는 전형적인 신경세포 사진. *(Christopher Meade/Shutterstock)*



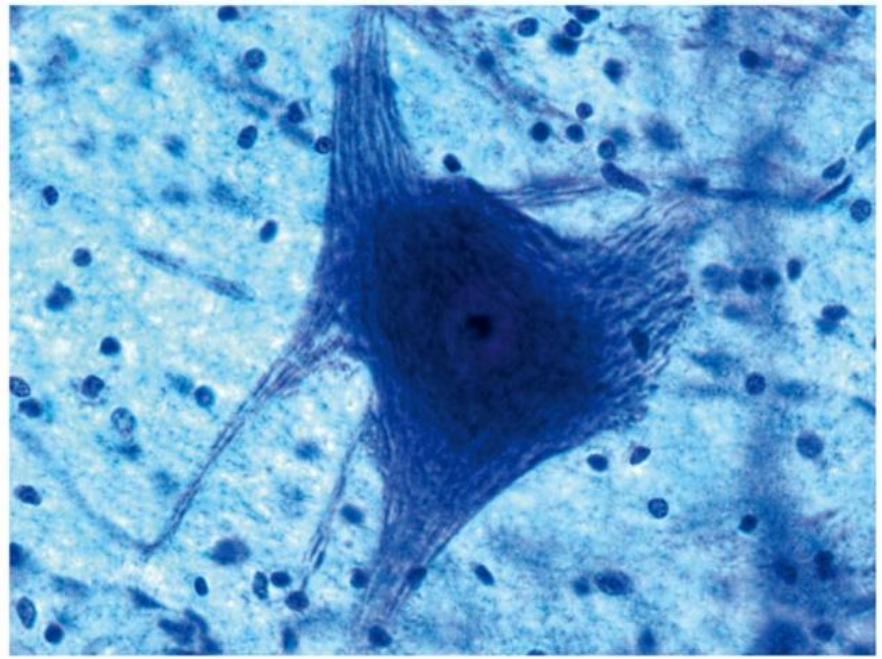


그림 12.2
말이집(청색)에 싸여 있는 축삭(적색)을 볼 수 있는 전자현미경사진.
(Quest/Science Photo Library/Science Source)

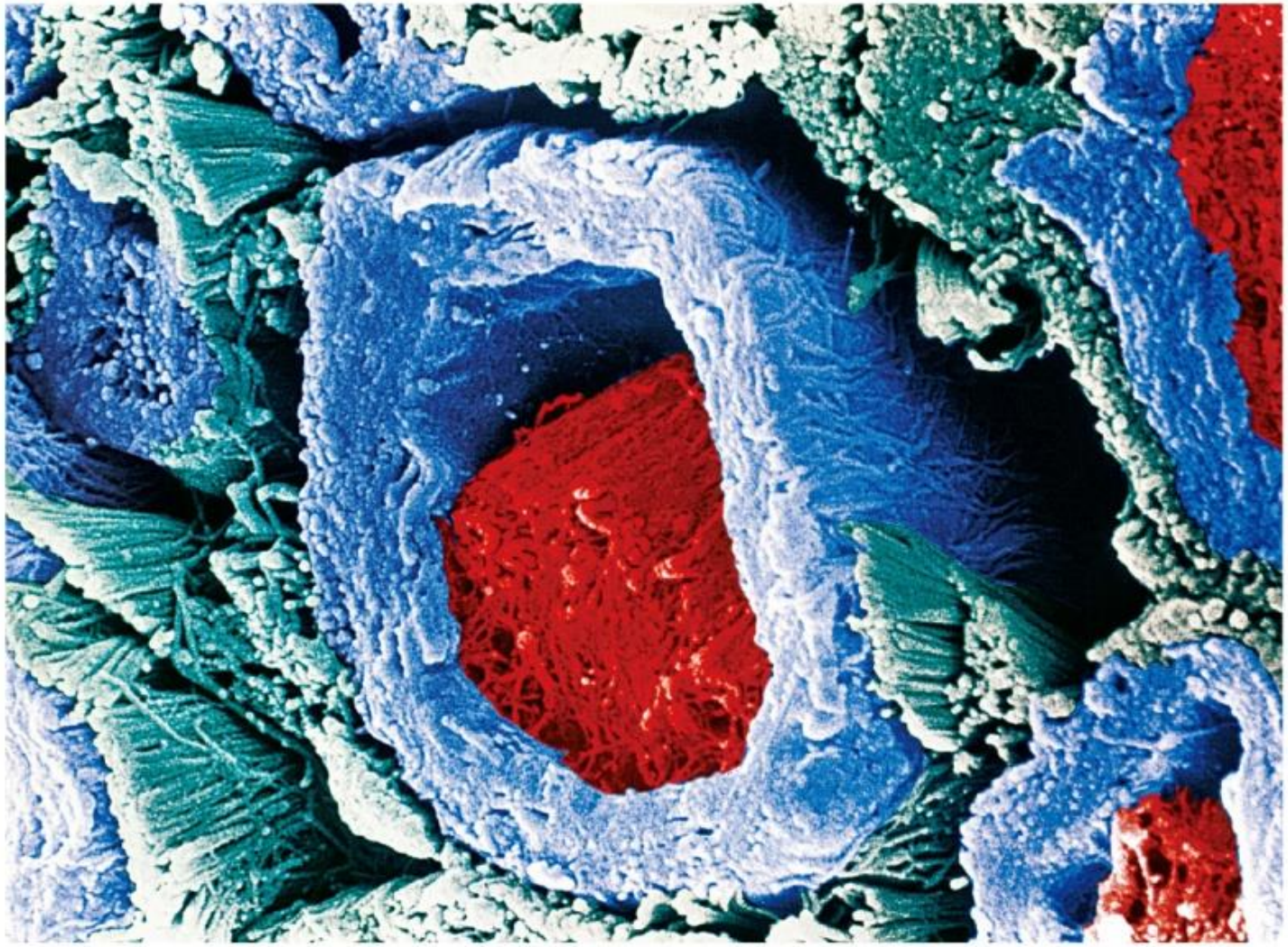


그림 12.3
뇌를 구성하는 부위들.

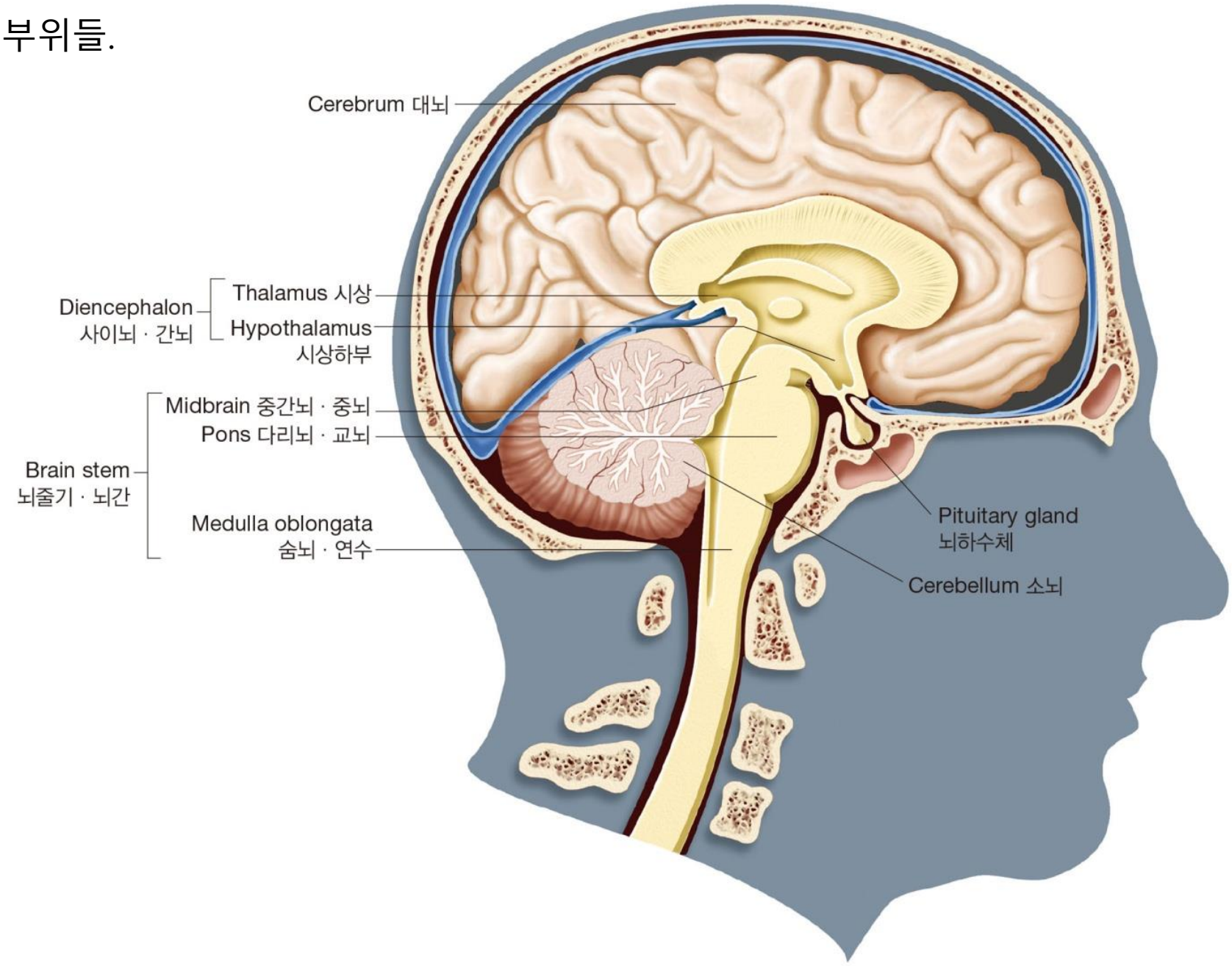


그림 12.4
대뇌의 기능영역들.

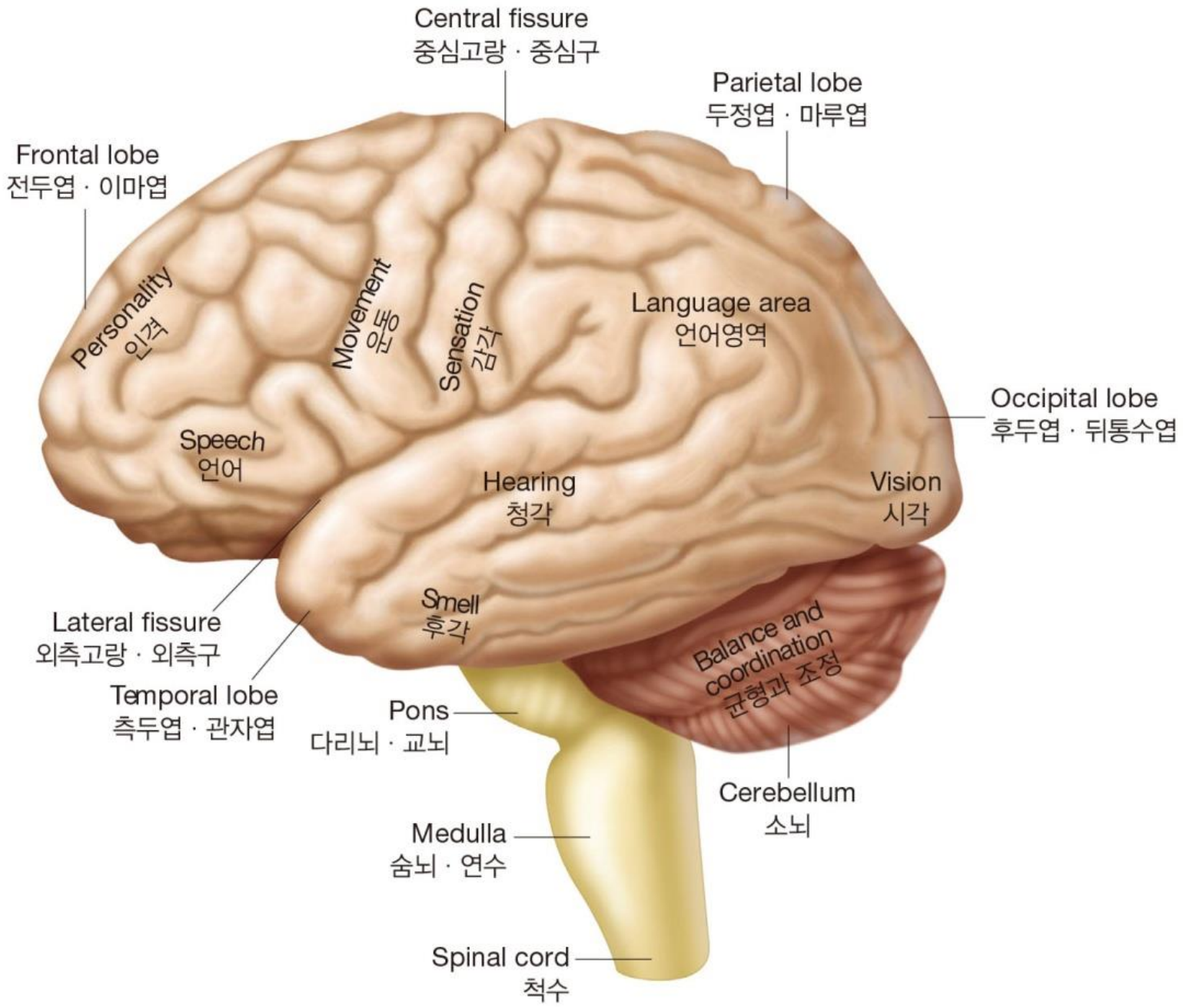


그림 12.5
A) 척수와 척수신경의 높이. B) 뇌로부터 하행하는 척수를 볼 수 있는 사진. 몇 가닥의 가지로 나뉘어 척수로부터 나오는 척수신경뿌리를 명확히 볼 수 있다. *(VideoSurgery/Science Source)*

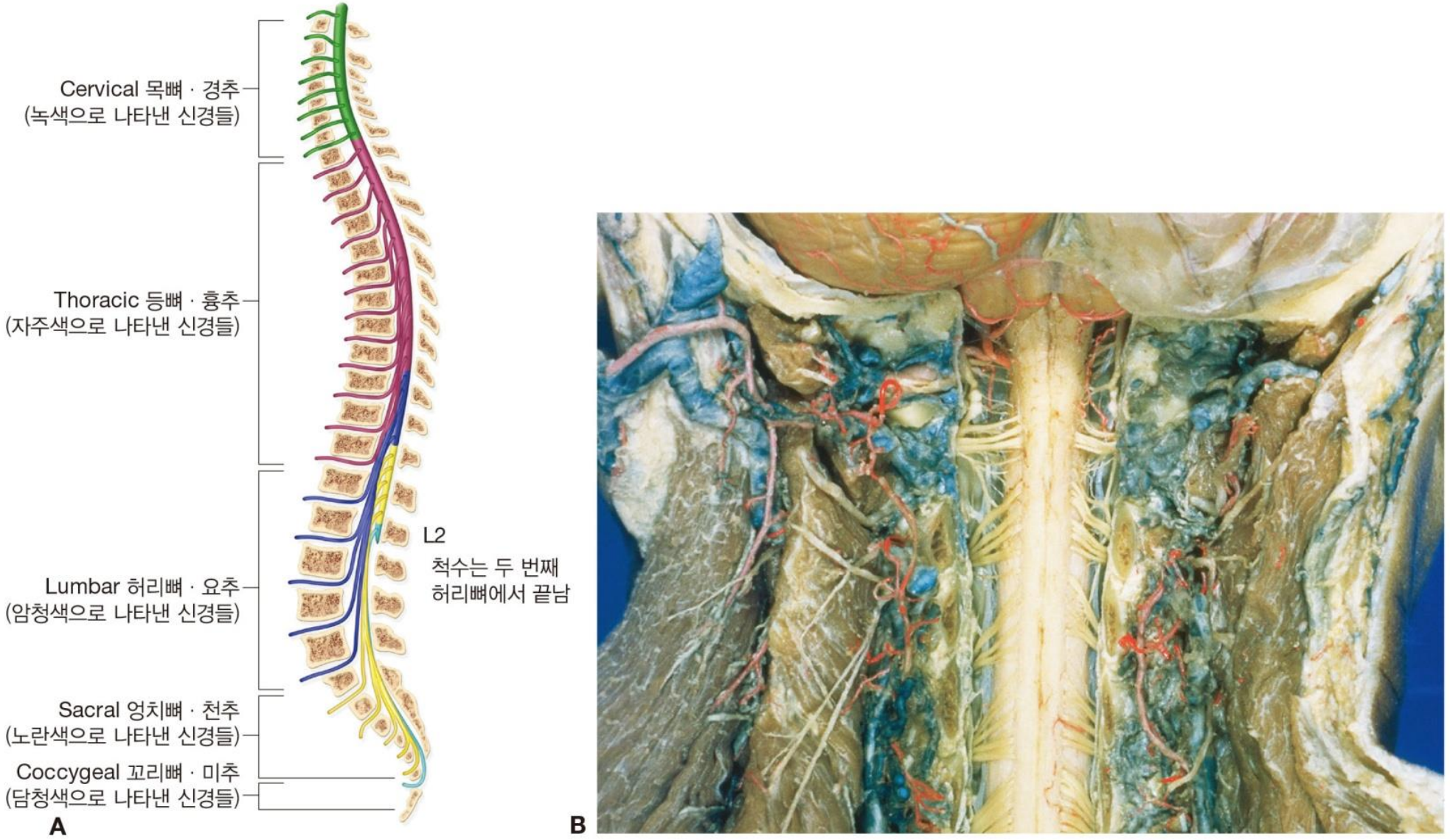


그림 12.6
수막. 그림에서 수막을 이루고 있는 각 층의 위치와 구조를 볼 수 있고, 머리뼈 및 뇌와 수막과의 관계를 볼 수 있다.

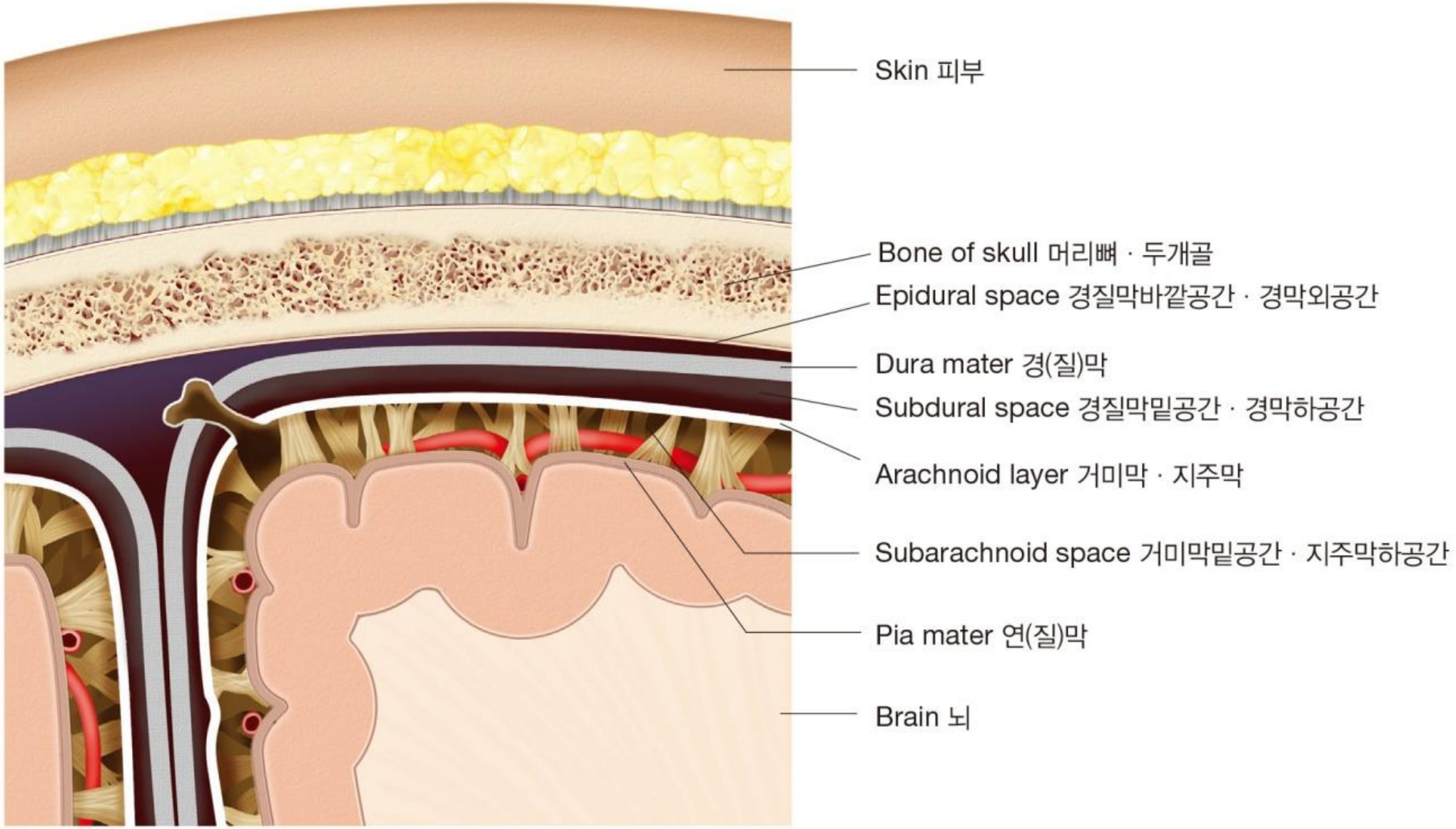


표 12.1 뇌신경

번호	명칭	기능
I	후각신경 Olfactory	후각 흥분파를 운반함.
II	시신경·시각신경 Optic	시각 흥분파를 운반함.
III	눈돌림신경·동안신경 Oculomotor	안구근육 운동 및 동공을 조절하는 운동 흥분파를 운반함.
IV	도르래신경·활차신경 Trochlear	양 눈에 하나씩 분포하는 상사근을 조절함.
V	삼차신경 Trigeminal	얼굴 감각을 전달하고, 저작근을 조절하는 신경으로서 눈과 이마, 상하 턱으로 가는 분지로 나뉨.
VI	갓돌림신경·외전신경 Abducens	안구를 외측으로 돌리는 근육을 조절함.
VII	얼굴신경·안면신경 Facial	얼굴표정근과 침 분비를 조절하고, 혀 앞쪽 2/3 부위의 미각을 담당함.
VIII	속귀신경·전정와우신경 Vestibulocochlear	평형감각과 청각 흥분파를 전달하며, 청(각)신경(*auditory nerve*)이라고도 함.
IX	혀인두신경·설인신경 Glossopharyngeal	인두(삼킴)로부터 들어오는 흥분파와 혀 뒤쪽 1/3로부터 들어오는 흥분파를 전달함.
X	미주신경 Vagus	복강과 흉강에 분포하는 대부분의 장기에 분포함.
XI	더부신경·부신경 Accessory	목근육과 어깨근육을 조절함.
XII	혀밑신경·설하신경 Hypoglossal	혀근육을 조절함.

그림 12.7
주요 척수신경.

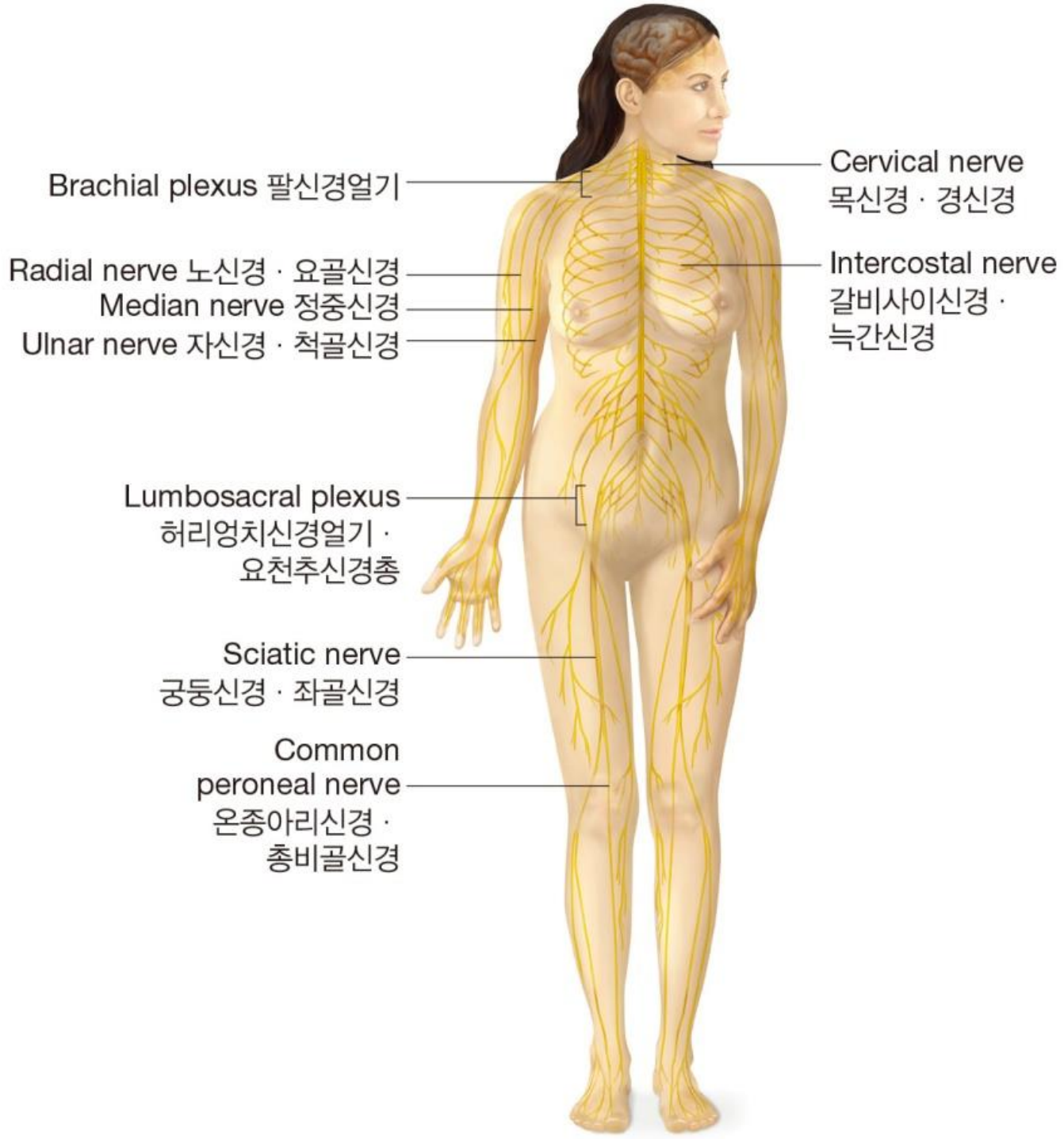
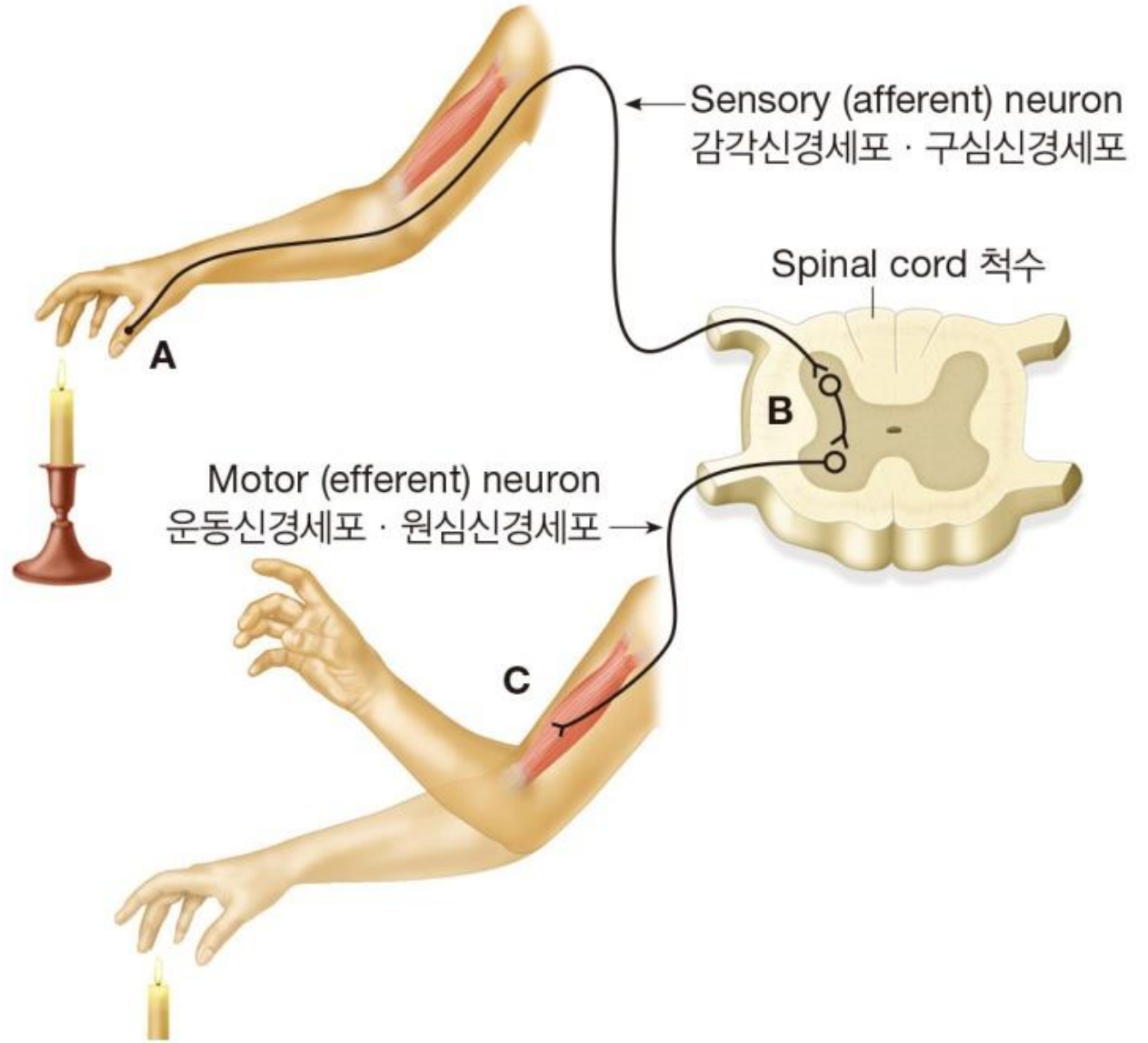


그림 12.8
말초신경계통의 기능적 구조. A) 구심신경세포 또는 감각신경세포는 척수로 감각정보를 운반한다. B) 척수는 유입되는 감각정보를 받아들이고 운동정보를 전달한다. C) 원심신경세포 또는 운동신경세포는 운동명령을 근육과 분비샘에 전달한다.



흔히 사용하는 연결형

연결형	의미	연결형	의미
alges/o	sense of pain 통각	electr/o	electricity 전기
angi/o	vessel 혈관	encephal/o	brain 뇌
arteri/o	artery 동맥	esthesi/o	sensation 감각, feeling 느낌
astr/o	star 별	gli/o	glue 접착제
cephal/o	head 머리	hemat/o	blood 혈액
cerebell/o	cerebellum 소뇌	hem/o	blood 혈액
cerebr/o	cerebrum 대뇌	hydr/o	water 물
clon/o	rapid contracting and relaxing 수축과 이완을 빠르게 반복함	isch/o	to hold back 저지함
concuss/o	to shake violently 격렬하게 흔듦	later/o	side 외측
crani/o	skull 머리뼈·두개골	lumb/o	low back 허리
cyt/o	cell 세포	medull/o	medulla oblongata 숨뇌·연수
dur/o	dura mater 경질막	mening/o	meninges 뇌척수막·수막

흔히 사용하는 연결형

연결형	의미	연결형	의미
meningi/o	meninges 뇌척수막·수막	ton/o	tone 긴장도
ment/o	mind 마음	vascul/o	blood vessel 혈관
my/o	muscle 근육	ventricul/o	ventricle 뇌실
myel/o	spinal cord 척수	vertebr/o	vertebra 척추뼈
neur/o	nerve 신경		
poli/o	gray matter 회색질		
pont/o	pons 다리뇌·교뇌		
radicul/o	nerve root 신경뿌리		
scler/o	hard 단단한		
spin/o	spine 가시, 척추, 척주		
thalam/o	thalamus 시상		
thec/o	sheath 피복		
tom/o	to cut 절단하는 것		

흔히 사용하는 접두어

접두어	의미	접두어	의미
a-	없는	para-	비정상, 두개로 이뤄진 한 쌍
an-	없는	poly-	다수
anti-	대항하는	quadri-	넷
bi-	둘	semi-	부분
de-	없는	sub-	아래에
dys-	비정상, 어려운	un-	아닌
endo-	안에		
epi-	위에		
hemi-	절반		
hyper-	과도한		
intra-	안에		
mono-	하나		

흔히 사용하는 접미어

접미어	의미	접미어	의미
-al	~와 연관된	-ion	작용
-algia	통증	-itis	염증
-ar	~와 연관된	-logy	~학
-ary	~와 연관된	-nic	~와 연관된
-asthenia	근력약화	-oma	종양, 덩어리
-cele	돌출	-osis	비정상 상태
-eal	~와 연관된	-otomy	절개
-ectomy	외과적 절제	-paresis	근력약화
-gram	기록물	-pathy	병•병증
-graphy	기록법	-phasia	말하기
-ia	상태	-plasty	외과적 복구
-ic	~와 연관된	-plegia	마비
-ine	~와 연관된	-rrhaphy	봉합

흔히 사용하는 접미어

접미어	의미	접미어	의미
-taxia	근육협동		
-tic	~와 연관된		
-trophic	발달과 연관된		

해부학 용어의 형용사형

용어	용어 성분
cerebellar [세뤄벨러ㄹ] 소뇌~	cerebell/o = 소뇌 -ar = ~와 연관된
cerebral [세뤄브뤌] 대뇌~	cerebr/o = 대뇌 -al = ~와 연관된
cerebrospinal [세뤄브로스파이널] 뇌척수~	cerebr/o = 대뇌 spin/o = 척추 -al = ~와 연관된
cranial [크뤠니얼] 머리~·두개~	crani/o = 머리뼈·두개골 -al = ~와 연관된
encephalic [엔쎄팔릭] 뇌~	encephal/o = 뇌 -ic = ~와 연관된
intracranial [인트롸크뤠니얼] 머리뼈안~·두개내~	intra- = 안에 crani/o = 머리뼈·두개골 -al = ~와 연관된
intrathecal [인트롸씨컬] 수막공간내~·경막내~	intra- = 안에 thec/o = 피복 -al = ~와 연관된
medullary [메듈래뤼] 숨뇌~·연수~	medull/o = 숨뇌·연수 -ary = ~와 연관된

해부학 용어의 형용사형

용어	용어 성분
meningeal [메닌지얼] 수막~	mening/o = 뇌척수막·수막 -eal = ~와 연관된
myelonic [마이엘론익] 척수~	myel/o = 척수 -nic = ~와 연관된
neural [누우뤌] 신경~	neur/o = 신경 -al = ~와 연관된
neuroglial [뉴로글리얼] 신경아교~·신경교~	neur/o = 신경 gli/o = 접착제 -al = ~와 연관된
pontine [폰타인] 다리뇌~·교뇌~	pont/o = 다리뇌·교뇌 -ine = ~와 연관된
spinal [스파이널] 척추~·척수~	spin/o = 척추 -al = ~와 연관된
subdural 경질막밑~·경막하~ [써ㅂ듀뤌]	sub- = 아래 dur/o = 경질막 -al = ~와 연관된
thalamic [쌀람익] 시상~	thalam/o = 시상 -ic = ~와 연관된
ventricular [벤트릭큘러ㄹ] 뇌실~	ventricul/o = 뇌실 -ar = ~와 연관된

해부학 용어의 형용사형

용어	용어 성분
vertebral [버ㄹ테브뤌] 척추~	vertebr/o = vertebra 척추뼈 -al = ~와 연관된

병리학

용어	용어 성분
전문 분야	
anesthesiology [앤에스씨지올오지] 마취과학	an- = 없는 esthesi/o = 감각, 느낌 -logy = 학
neurology [뉴롤오지] 신경학	neur/o = 신경 -logy = 학
neurosurgery [뉴로써ㄹ저뤼] 신경외과학	neur/o = 신경
징후 및 증상	
absence seizure 소발작·실신발작	
analgesia [앤알쥐지아] 진통, 무통증	an- = 없는 alges/o = 통각 -ia = 상태
anesthesia [앤에스씨지아] 마취, 무감각	an- = 없는 esthesi/o = 느낌, 감각 -ia = 상태
aphasia [어풰지아] 실어증·언어상실증	a- = 없는 -phasia = 말하기

병리학

용어	용어 성분
ataxia [어택씨아] 실조	a- = 없는 -taxia = 근육협동
aura [오우롸] 조짐	
cephalalgia [세팔앨지아] 두통	cephal/o = 머리 -algia = 통증
coma [코우마] 혼수	
conscious [콘셔스] 의식~	
convulsion [컨벌션] 경련, 발작	
delirium [딜리뤼움] 섬망	de- = 없는
dementia [디멘쉬아] 치매	de- = 없는 ment/o = 마음 -ia = 상태
dysphasia [디스퐤이지아] 언어장애(증)	dys- = 비정상, 어려운 -phasia = 말하기
focal seizure [퓌오컬] 초점발작	-al = ~와 연관된
hemiparesis [헤미파뤼시스] 반신불완전마비	hemi- = 절반 -paresis = 근력약화

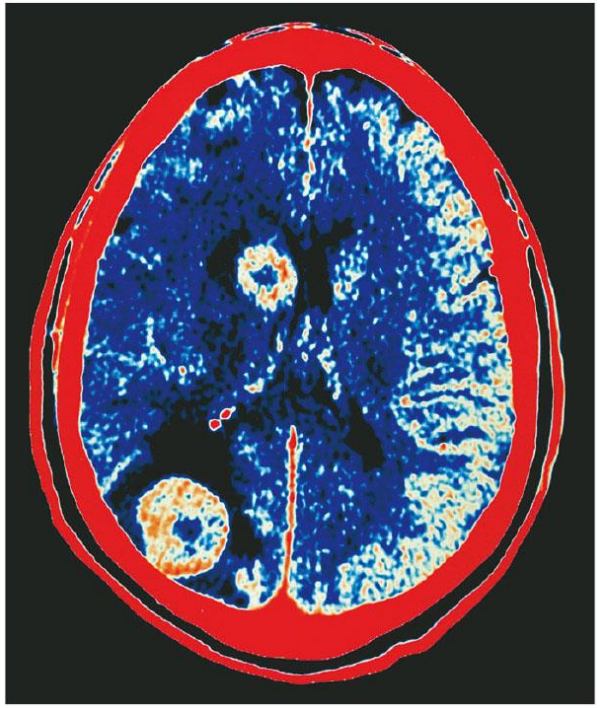
병리학

용어	용어 성분
hemiplegia [헤미플리지아] 반신완전마비·반신마비·편마비	hemi- = 절반 -plegia = 마비
hyperesthesia [하이퍼ㄹ에스띠지아] 감각과민(증)	hyper- = 과도한 esthesi/o = 느낌, 감각 -ia = 상태
monoparesis [몬오파뤼시스] 단일불완전마비	mono- = 하나 -paresis = 근력약화
monoplegia [몬오플리지아] 단일마비	mono- = 하나 -plegia = 마비
neuralgia [뉴롸지아] 신경통	neur/o = 신경 -algia = 통증
palsy [포올지] 마비	
paralysis [퍼롸이시스] 마비	
paraplegia [패롸플리지아] 하반신완전마비·하반신마비	para- = 두 개로 한 쌍을 이룬 -plegia = 마비
paresthesia [패뤄스띠지아] 감각이상	para- = 비정상 esthesi/o = 감각, 느낌 -ia = 상태

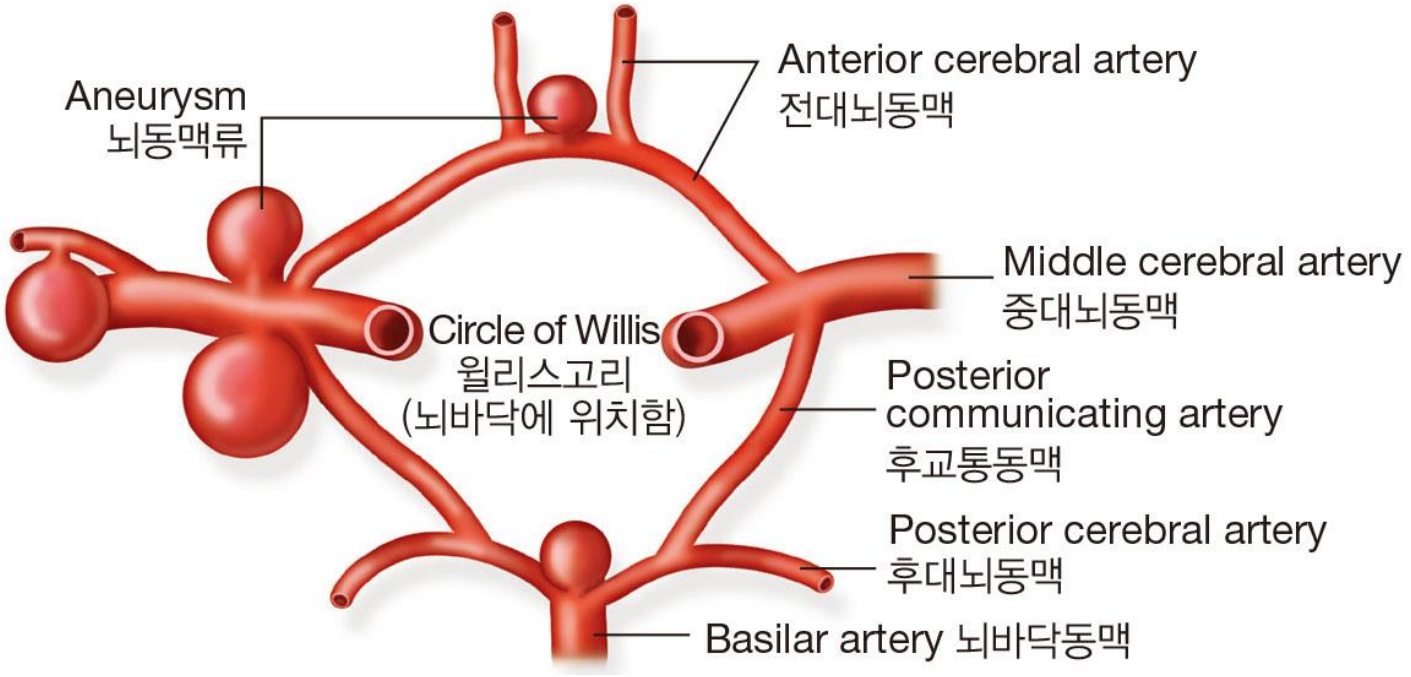
병리학

용어	용어 성분
quadriplegia [콰드뤼플리지아] 사지마비	quadri- = 넷 -plegia = 마비
seizure [씨이져ㄹ] 발작	
semiconscious [쎄미콘셔스] 반의식~	semi- = 부분
syncope [씬커피] 실신	
tonic-clonic seizure 강직간대발작·긴장간대발작	ton/o = 긴장도 clon/o = 수축과 이완을 빠르게 반복함 -ic = ~와 연관된
tremor [트레머ㄹ] 떨림·진전	
unconscious [언콘셔스] 무의식~	un- = 없는
뇌	
Alzheimer's disease [오올쯔하이머ㄹ스] 알츠하이머병	
astrocytoma [애스트로싸이토마] 별아교세포종	astr/o = 별 cyt/o = 세포 -oma = 종양

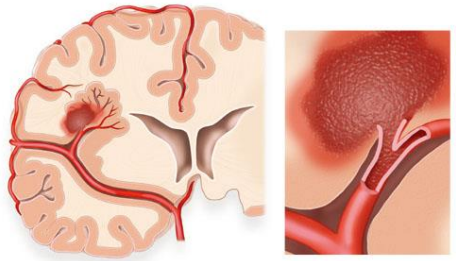
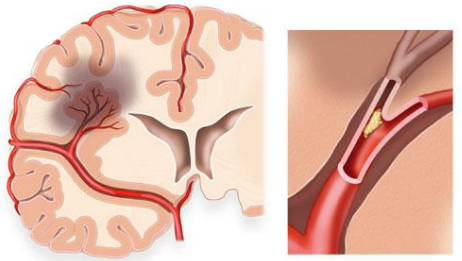
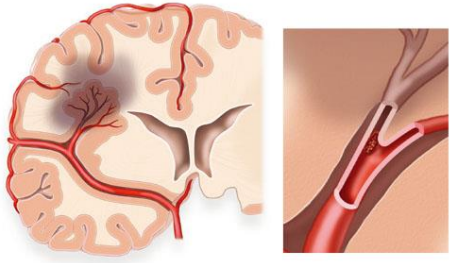
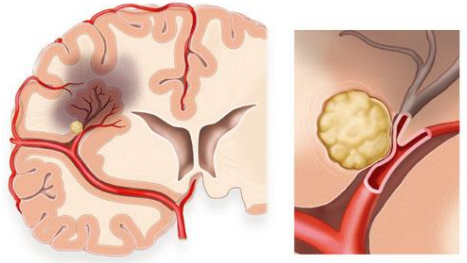
병리학

용어	용어 성분
brain tumor 뇌종양	
cerebellitis [쎄뤄벨라이티스] 소뇌염	cerebell/o = 소뇌 -itis = 염증

병리학

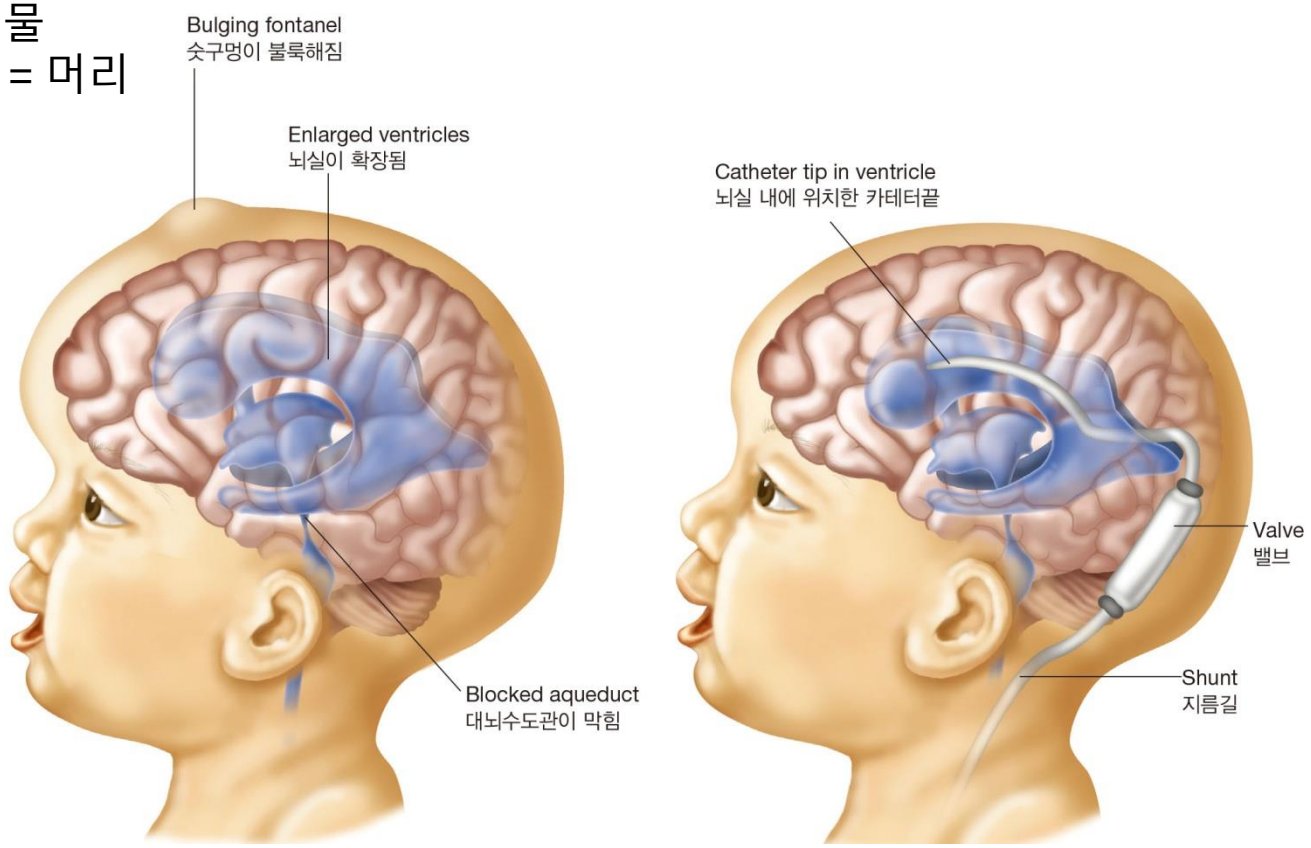
용어	용어 성분
cerebral aneurysm [애뉴뤼즘] 뇌동맥류·뇌동맥꽈리·뇌동맥자루	cerebr/o = 대뇌 -al = ~와 연관된 
cerebral contusion [컨튜젼] 뇌타박상	cerebr/o = 대뇌 -al = ~와 연관된
cerebral palsy (CP) [쎄뤄브뤌 포올지] 뇌성마비	cerebr/o = 대뇌 -al = ~와 연관된

병리학

용어	용어 성분
cerebrovascular accident (CVA) [써뤄브로배스큘러ㄹ] 뇌혈관사고	cerebr/o = 대뇌 vascul/o = 혈관 -ar = ~와 연관된  뇌출혈: 대뇌동맥이 파열되어 뇌조직으로 출혈이 일어남.  뇌색전증: 다른 부위에서 유입된 색전이 대뇌동맥에 걸려 혈류를 차단함.  뇌혈전증: 대뇌동맥에서 혈전이 형성되어 혈류를 차단함.  압박: 종양이 인접한 혈관을 압박해 혈류를 차단하는 것.
concussion [컨커션] 진탕	concuss/o = 격렬히 흔듦 -ion = 작용

병리학

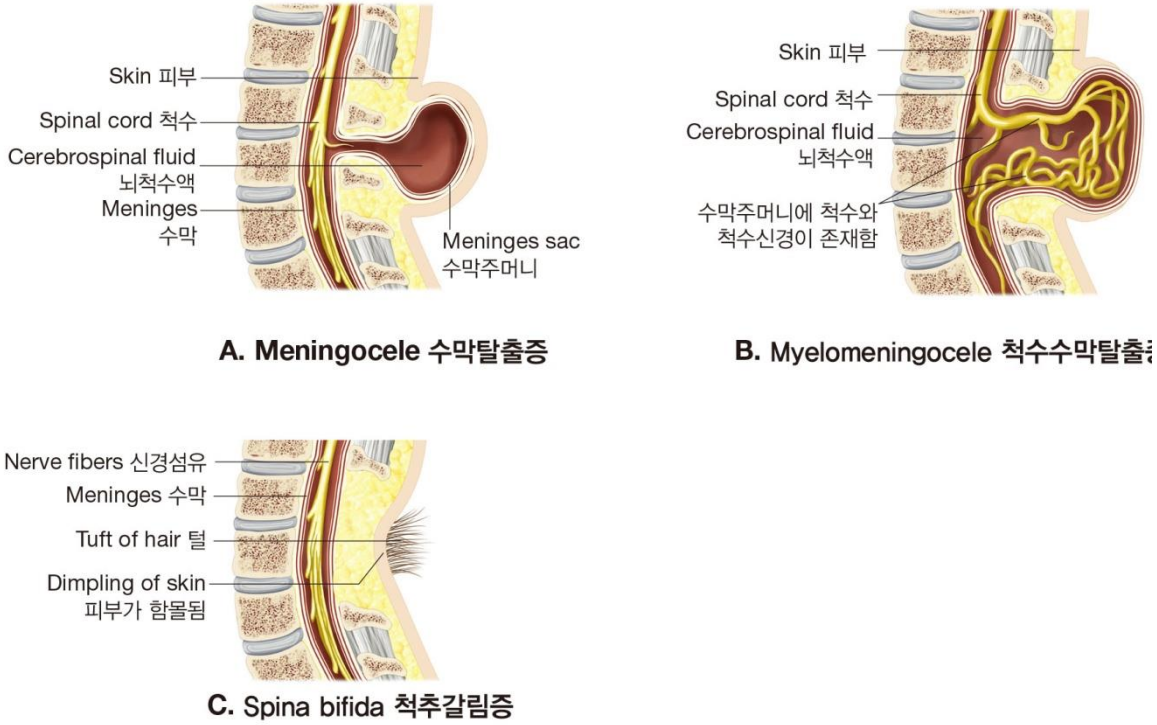
용어	용어 성분
encephalitis [엔쎄팔라이티스] 뇌염	encephal/o = 뇌 -it is = 염증
epilepsy [에피렙씨] 뇌전증·간질	
hydrocephalus [하이드로쎄팔러스] 물뇌증·수두증	hydr/o = 물 cephal/o = 머리



병리학

용어	용어 성분
migraine [마이그뤠인] 편두통	
Parkinson's disease [파ㄹ킨슨스]파킨슨병	
Reye's syndrome [롸이스 씬드롬]라이증후군	
transient ischemic attack (TIA) [트랜지언트 이쓰케믹] 일과성허혈발작	isch/o = 저지하는 것 hem/o = 혈액 -ic = ~와 연관된
traumatic brain injury (TBI) 외상뇌손상	-tic = ~와 연관된
척수	
amyotrophic lateral sclerosis (ALS) [에이마이오트로픽 래터뤌 스클에로시스] 근위축측삭경화(증)	a- = 없는 my/o = 근육 -trophic = 발달과 연관된 later/o = 외측 -al = ~와 연관된 scler/o = 단단한 -osis = 비정상 상태
meningocele [메닌고씨일] 수막탈출(증)·수막류	mening/o = 수막 -cele = 돌출
myelitis [마이엘라이티스] 척수염	myel/o = 척수 -itis = 염증

병리학

용어	용어 성분
myelomeningocele [마이엘오메닌고씨일] 척수수막탈출증.척수수막류	myel/o = 척수 mening/o = 수막 -cele = 돌출
poliomyelitis [폴리오마이엘라이티스] 회색질척수염	poli/o = 회색질 myel/o = 척수 -itis = 염증
spina bifida [스파이나 비뷔다] 척추갈림증.이분척추	spin/o = 척추 bi- = 둘 

병리학

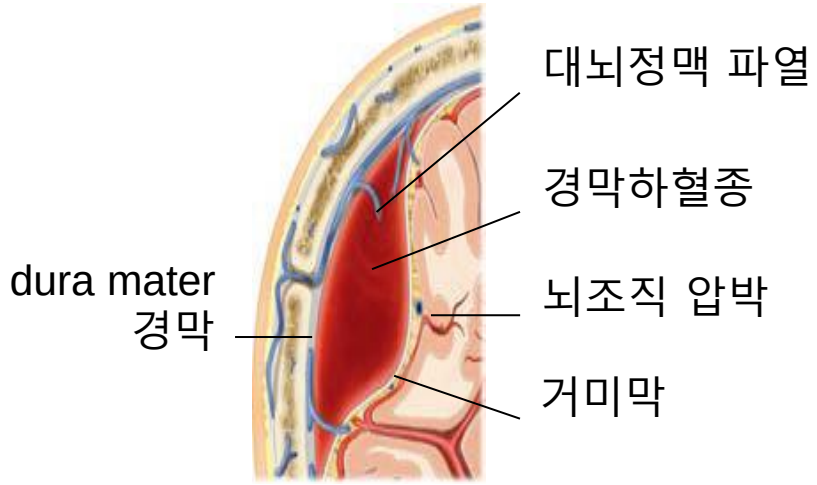
용어	용어 성분
spinal cord injury (SCI) 척수손상	spin/o = 척추 -al = ~와 연관된
신경	
Bell's palsy [벨스 포올지] 벨마비	
Guillain-Barré syndrome [기옌 바레이] 길랭-바레증후군	
multiple sclerosis (MS) [멀티플 스클에로시스] 다발경화증	scler/o = 단단한 -osis = 비정상 상태
myasthenia gravis [마이애스씨니아 그래비스] 중증근(육)무력증	my/o = 근육 -asthenia = 근력약화
neuroma [뉴로마] 신경종	neur/o = 신경 -oma = 종양
neuropathy [뉴로퍼씨] 신경병(증)	neur/o = 신경 -pathy = 병
polyneuritis [폴리뉴롸이티스] 여러신경염·다발신경염	poly- = 다수의 neur/o = 신경 -itis = 염증

병리학

용어	용어 성분
radiculitis [래디큘아이티스] 신경뿌리염·신경근염	radicul/o = 신경뿌리 -itis = 염증
radiculopathy [래디큘로퍼씨] 신경뿌리병(증)·신경근병(증)	radicul/o = 신경뿌리 -pathy = 병
shingles [쉥글스] 대상포진·띠헤르페스	

병리학

용어	용어 성분
수막	
epidural hematoma [에피듀뤌 히마토마] 경질막바깥혈종·경막외혈종	epi- = 위 dur/o = 경(질)막 -al = ~와 연관된 hemat/o = 혈액 -oma =덩어리
meningioma [메닌지오마] 수막종	mening/o = 수막 -oma = 종양
meningitis [메닌쟈이티스] 수막염	mening/o = 수막 -itis = 염증
subdural hematoma [써ㅂ듀뤌 히마토마] 경막밑혈종·경막하혈종	sub- = 아래 dur/o = 경(질)막 -al = ~와 연관된 hemat/o = 혈액 -oma = 덩어리



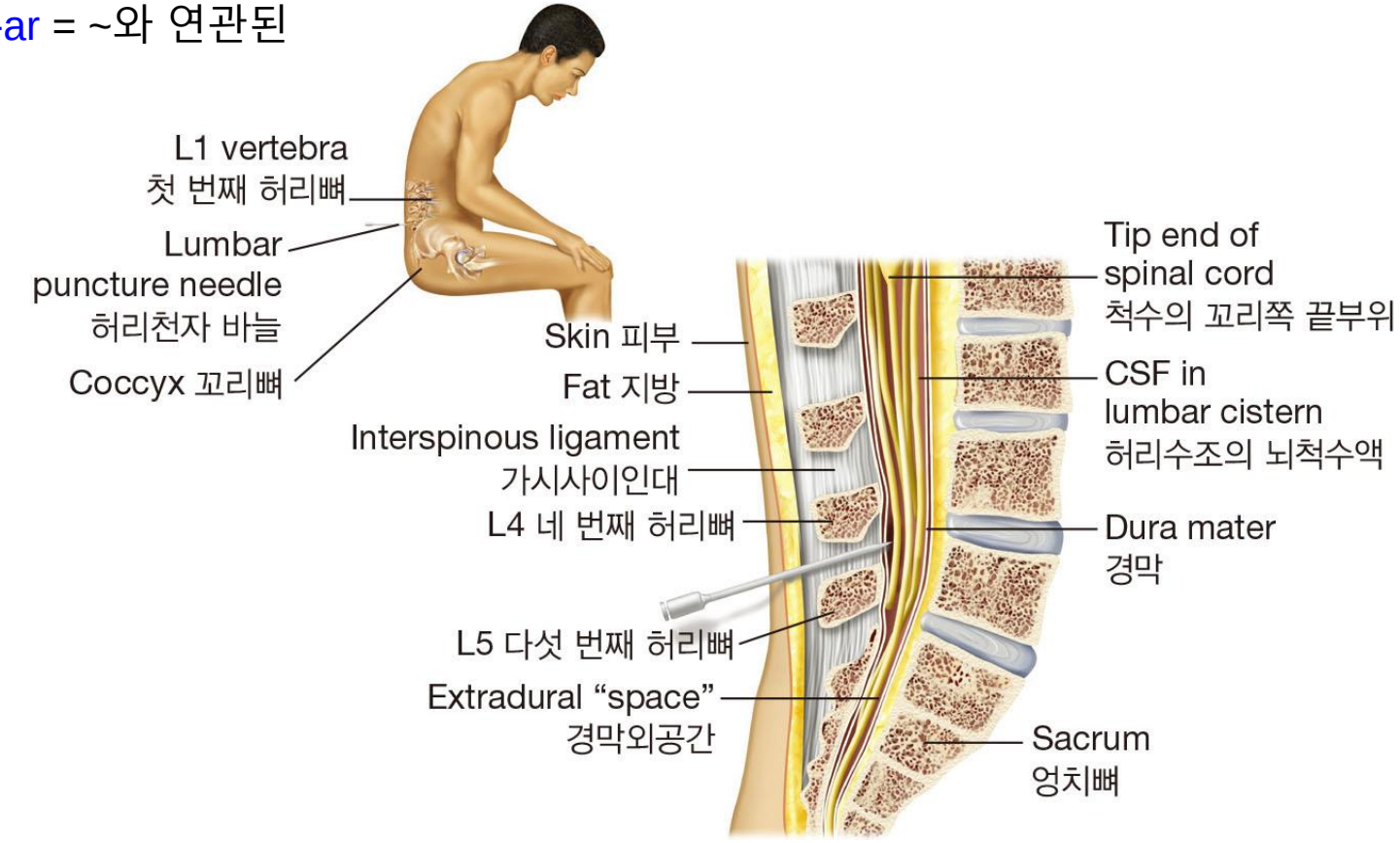
진단법

용어	용어 성분
임상검사실 진단법	
cerebrospinal fluid analysis [쎄뤠브로스파이널 / 언낼이시스] 뇌척수액분석	cerebr/o = 대뇌 spin/o = 척추 -al = ~와 연관된
영상 진단법	
brain scan 뇌스캔	
cerebral angiography [쎄뤠브뤌 앤지오그래피] 뇌혈관조영(술)	cerebr/o = 대뇌 -al = ~와 연관된 angi/o = 혈관 -graphy = 기록법
echoencephalography [에코엔쎄팔로그래피] 뇌초음파검사·뇌초음파(술)	encephal/o = 뇌 -graphy = 기록법
myelogram [마이엘오그램] 척수조영상	myel/o = 척수 -gram = 기록물
myelography [마이엘오그래피] 척수조영(술)	myel/o = 척수 -graphy = 기록법

진단법

용어	용어 성분
positron emission tomography (PET) [파지트론 이미쉬언 토모그래피] 양전자방출단층촬영(술)	tom/o = 절단 -graphy = 기록법
기타 진단법	
Babinski's reflex [버빈스키스] 바빈스키반사	
electroencephalogram (EEG) [일렉트로엔쎄팔로그램] 뇌파도	electr/o = 전기 encephal/o = 뇌 -gram = 기록법
electroencephalography (EEG) [일렉트로엔쎄팔로그래피] 뇌파검사(법)	electr/o = 전기 encephal/o = 뇌 -graphy = 기록법

진단법

용어	용어 성분
lumbar puncture (LP)[럼버ㄹ 펑ㅋ춰ㄹ] 허리천자·요추천자	lumb/o = 허리 -ar = ~와 연관된 
nerve conduction velocity 신경전도속도	

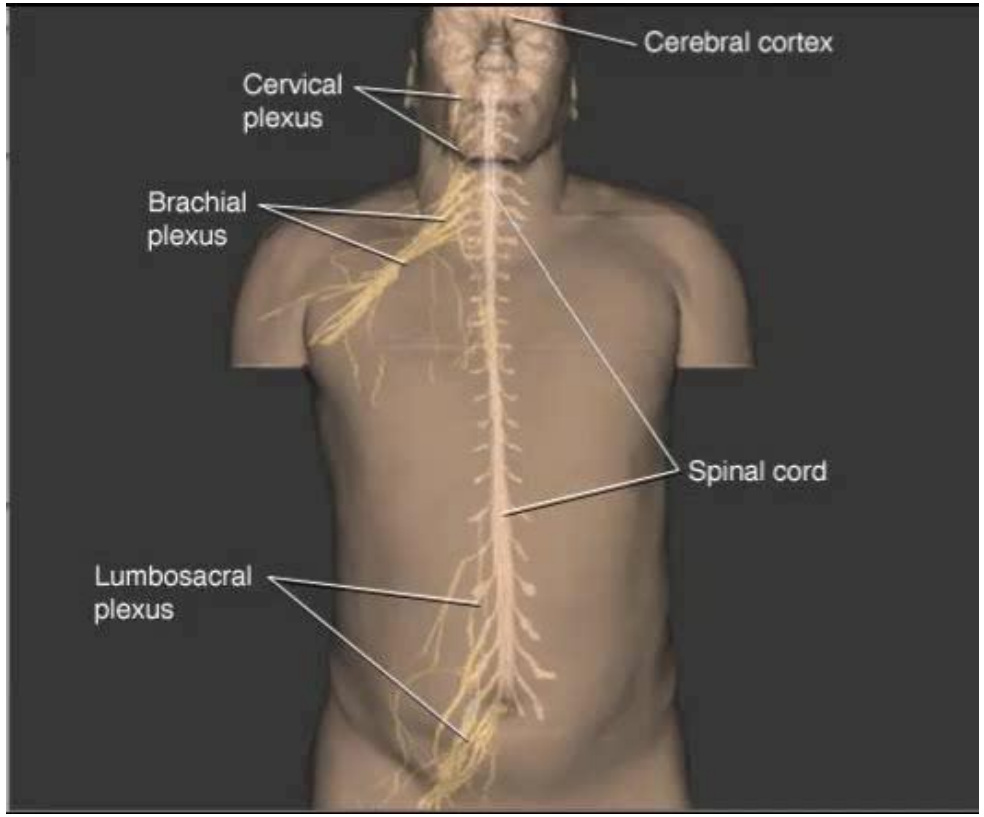
치료법

용어	용어 성분
내과 치료법	
nerve block 신경차단·신경블록	
외과 치료법	
carotid endarterectomy [커롸티드 엔드아ㄹ테뤡토미] 목동맥내막절제(술)·경동맥내막절제(술)	endo- = 안에 arteri/o = 동맥 -ectomy = 외과적 절제
cerebrospinal fluid shunts [쎄뤄브로스파이널] 뇌척수액션트	cerebr/o = 대뇌 spin/o = 척추 -al = ~와 연관된
laminectomy [라미넥토미] 척추후궁절제(술)·고리판절제(술)	-ectomy = 외과적 절제
neurectomy [뉴뤡토미] 신경절제(술)	neur/o = 신경 -ectomy = 외과적 절제
neuroplasty [뉴로플라스티] 신경성형(술)	neur/o = 신경 -plasty = 외과적 복구
neurorrhaphy [뉴로롸피] 신경봉합(술)	neur/o = 신경 -rrhaphy = 봉합
tractotomy [트뢕토토미] 신경로절단(술)	-otomy = 절개

약리학

분류	용어 성분
analgesic [애날지직] 진통제	an- = 없는 alges/o = 통각 -ic = ~와 연관된
anesthetic [애네스쎄틱] 마취제	an- = 없는 esthesi/o = 느낌, 감각 -tic = ~와 연관된
anticonvulsant [앤티컨벌전트] 항경련제	anti- = 대항하는
dopaminergic drugs [도파메너ㄹ직] 도파민제	-ic = ~와 연관된
hypnotic [히프노틱] 수면제	-ic = ~와 연관된
narcotic analgesic [나ㄹ칼틱] 마약성진통제	-ic = ~와 연관된 an- = 없는 alges/o = 통각 -ic = ~와 연관된
sedative [쎋아티브] 진정제	

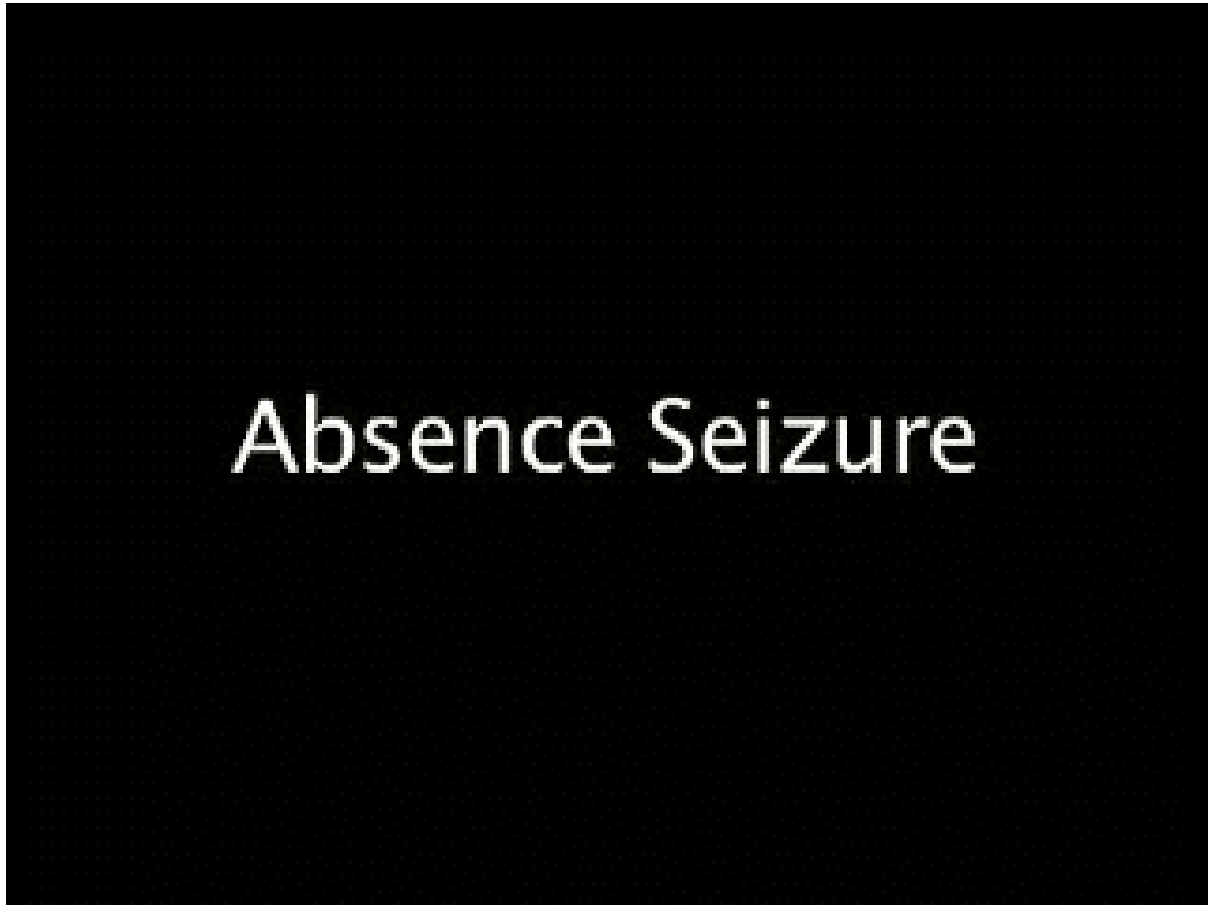
Nervous Anatomy Animation



Click on the screenshot to view an animation of the nervous system. The animation may take a moment before playing.

Back to Directory

Absence Seizure Video



Click on the screenshot to view a video on absence seizures.

Back to Directory

Tonic-Clonic Seizure Video



Click on the screenshot to view a video on the topic of tonic-clonic seizures.

Back to Directory

Epilepsy Video



Click on the screenshot to view a video on the topic of epilepsy.

Back to Directory

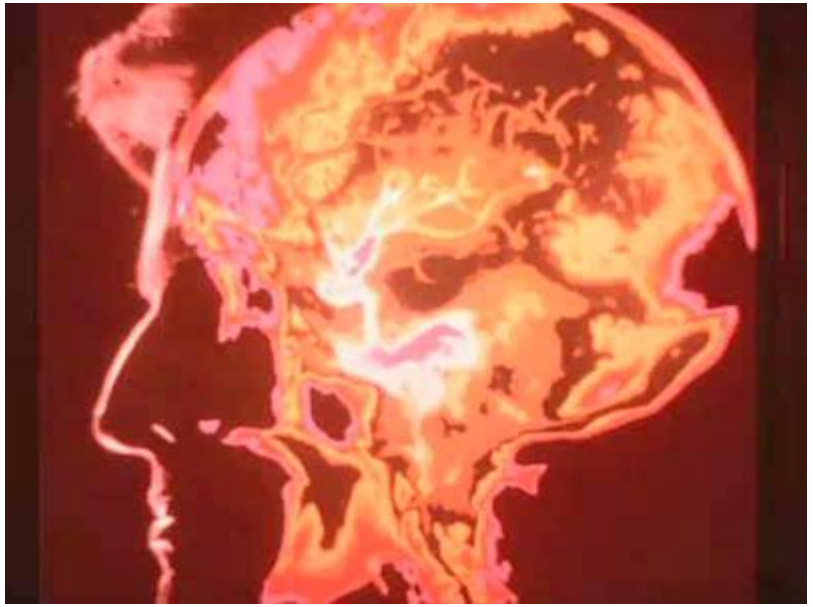
Stroke Video



Click on the screenshot to view a video on the topic of stroke.

Back to Directory

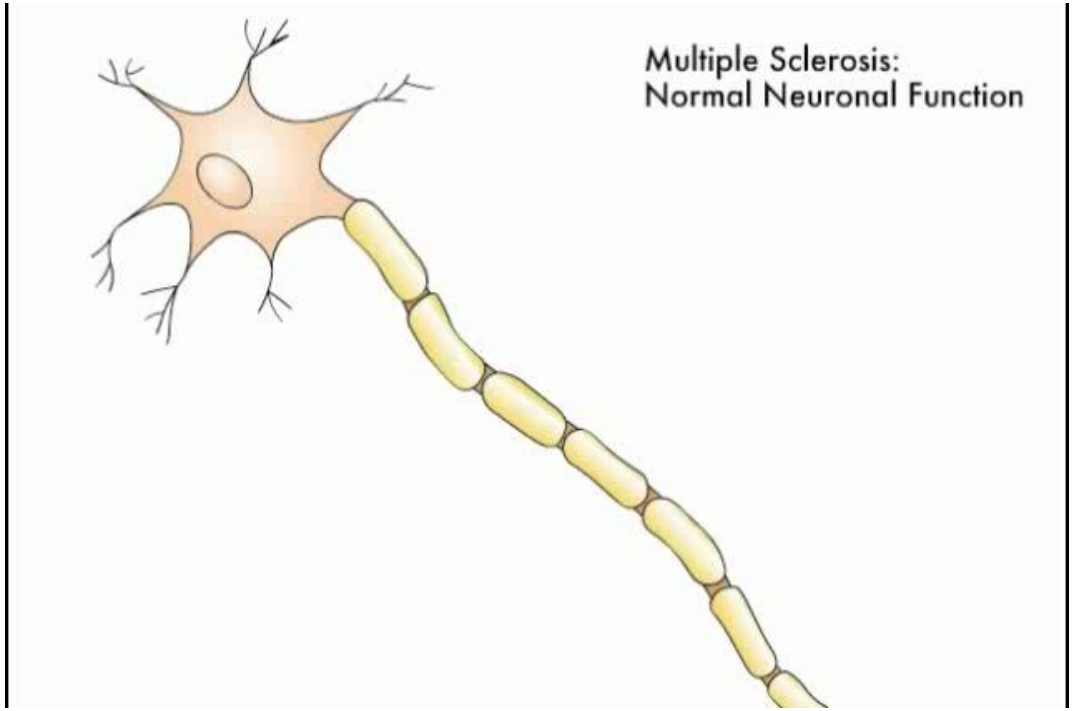
Parkinson's Disease Video



Click on the screenshot to view a video on the topic of Parkinson's disease.

Back to Directory

Multiple Sclerosis Animation



Click on the screenshot to view an animation on the development of multiple sclerosis.

Back to Directory

Electroneurodiagnostic Technician Video



Click on the screenshot to view a video on electroneurodiagnostic technicians.

Back to Directory

Combining Forms Match Up

1. cephal/o
2. encephal/o
3. gli/o
4. myel/o
5. thec/o

a. brain
b. glue
c. head
d. spinal cord
e. sheath

